

# Lymfomy gastrointestinálního traktu – klinicko-patologický přehled

Janíková A<sup>2</sup>, Zambo I<sup>1</sup>, Baumeisterová A<sup>2</sup>, Hermanová M<sup>1</sup>, Mayer J<sup>2</sup>

<sup>1</sup>Patologický ústav FN U svatě Anny Brno a LF MU Brno

<sup>2</sup>Interní hematologická a onkologická klinika FN Brno a LF MU Brno

*Transfuzní Hematol. dnes, 19, 2013, No. 3, p. 140-151*

## SOUHRN

Primárně extranodální lymfomy (tzn. lymfomy vyrůstající z mimouzlinových orgánů) tvoří asi 30 % všech nehodgkinových lymfomů (NHL), z nich asi 40 % je diagnostikováno právě v gastrointestinálním traktu (GIT). Primární lymfomy gastrointestinálního traktu tedy tvoří asi 5–10 % ze všech NHL. Jejich výskyt oproti karcinomům je sice výrazně nižší, nicméně lymfom je druhý nejčastější nádor žaludku a střeva. Místem postižení bývá zejména žaludek (v cca 60–75 % případů) a tenké střevo, v ileu, céku a rektu se lymfom objevuje méně. Pokud jde o typy lymfomů, nejčastěji bývá diagnostikován difuzní velkobuněčný B-lymfom (DLBCL) a MALT lymfom (MALT = mucosa associated lymphatic tissue), následován ostatními zralými B a T lymfoproliferacemi. Některé typy NHL primárně se vyskytující v GIT bývají asociovány s chronickou zánětlivou reakcí v důsledku infekčních agens (*Helicobacter pylori*, *Campylobacter jejuni*, EBV), nebo glutenové enteropatie, jako je tomu v případě T-lymfomu sdruženého s enteropatií. Zatímco primární či sekundární postižení GIT u NHL je časté, Hodgkinův lymfom se v této oblasti nachází raritně.

Důležitým nástrojem v diagnostice a stanovení rozsahu postižení (stagingu) primárních lymfomů horního GIT je endoskopická ultrasonografie. Strategie léčby závisí na typu lymfomu, rozsahu choroby a etiologii. V případě lokalizovaného MALT lymfomu sdruženého s infekcí *Helicobacterem pylori* je indikována antibiotická eradikace, která může navodit remisi. Radioterapie je obecně vhodná pro lokalizovaná stadia lymfomů, zejména tam, kde nelze použít antibiotika nebo po selhání antibiotické terapie. V případě pokročilých nebo agresivních lymfomů je indikována imunoterapie, respektive imunochemoterapie. Chirurgická léčba se uplatňuje dominantně v rámci diagnostiky, její místo v léčbě lymfomů GIT je velmi specifické a limitované.

## KLÍČOVÁ SLOVA

extranodální lymfomy, nádory GIT

## SUMMARY

Janíková A, Zambo I, Baumeisterová A, Hermanová M, Mayer J

### Lymphomas of gastrointestinal tract – clinico-pathological review

Primary extranodal lymphomas (lymphomas arising from extranodal organs) comprise approximately 30% of all of lymphomas, from which about 40% is diagnosed in gastrointestinal tract (GIT). Primary gastrointestinal lymphomas form nearly 5–10% of all non-Hodgkin's lymphomas. Their frequency is much lower than carcinomas; nevertheless lymphoma is second most frequent tumour of stomach and gut.

The most common localization of lymphoma manifestation is stomach (about 60–75% cases) and small bowel; ileum, caecum and rectum are involved less often. Regarding of type, diffuse large B-cell lymphoma (DLBCL) and Mucosa associated lymphoid tissue lymphoma (MALT) are diagnosed most frequently, followed by other mature B- and T-lymphoproliferative diseases. Some of primary GIT lymphomas are associated with a chronic inflammation, in particular of infection (*Helicobacter pylori*, *Campylobacter jejuni*, EBV), or gluten enteropathy, how it is in the case of enteropathy associated T-lymphoma. Whereas non-Hodgkin's lymphomas are common in GIT, the impairment of Hodgkin's disease in this localization is rare.

The important tool for diagnosis, staging and follow up of upper GIT lymphoma, especially in stomach, is endoscopic ultrasonography. Treatment strategy depends on type of lymphoma, stage and etiology. In principle, localized stages of MALT lymphoma associated with *H. pylori* infection should be treated by antibiotics with *Helicobacter* eradication, which

can lead to remission. Radiotherapy should be used in localized cases not suitable for antibiotics or with antibiotics failure. Immunotherapy or immunochemotherapy is indicated for the treatment of aggressive or more advanced lymphomas. Surgery is useful in diagnostics but in the treatment of GIT lymphoma has very limited place. .

#### KEY WORDS

extranodal lymphomas, tumors of GIT

## ÚVOD

Lymfoproliferativní onemocnění se mohou přirozeně vyskytovat v gastrointestinálním traktu (GIT). Jejich výskyt oproti karcinomům je výrazně nižší a tvoří cca 5 % všech nádorů v závislosti na lokalizaci, nicméně lymfom je druhý nejčastěji se vyskytující nádor žaludku a střeva (1, 2). Infiltrace žaludku či střeva se může objevit u lymfoproliferací jako příznak pokročilé choroby, nebo se v GIT manifestuje prvotně. I když se v GIT může objevit prakticky kterákoli jednotka lymfoproliferativních chorob, nejčastěji zastoupenou skupinou jsou bezesporu lymfomy. Primárně extranodální lymfomy tvoří asi 30 % všech nehodgkinských lymfomů (NHL), z nich asi 40 % je primárních lymfomů právě GIT. Místem postižení bývá nejčastěji žaludek (cca 60 až 75 % lymfomů GIT), dále pak střevo (cca 40 %) s nejčastějším postižením v oblasti ileocékálního přechodu (asi 20–30 %), tlusté střevo bývá postiženo lymfomy méně často – asi v 10–17 % (3–6). Lymfomy se v principu rozdělují na dvě velké podskupiny: Hodgkinův lymfom a NHL, v rámci NHL rozlišujeme pak B- a T-lymfomy. Z praktického hlediska je důležité rozdělení na lymfomy agresivní a indolentní (nízce maligní). B-lymfomy jsou zastiženy v GIT podstatně častěji (cca v 90 % případů) než T-lymfomy (4–6). Pokud jde o typy lymfomů, nejčastěji bývá diagnostikován difúzní velkobuněčný lymfom (DLBCL, cca 60 %) a MALT lymfom (cca 10 až 20 %), následovány ostatními zralými B a T lymfoproliferacemi. Některé typy NHL primárně se vyskytující v GIT bývají asociovány s chronickou zánětlivou reakcí v důsledku infekčních agens (*Helicobacter pylori*, *Campylobacter jejuni*, EBV), nebo glutenové enteropatie apod. (7). Zatímco primární či sekundární postižení GIT u NHL je celkem častým jevem, Hodgkinův lymfom se v této oblasti nachází poměrně vzácně.

Prognóza lymfomů je globálně dána především diagnostickým typem, rozsahem postižení a celkovým stavem nemocného, v rámci těžé diagnózy lymfomu závisí však často i na postižené lokalitě. Lze s určitým

omezením říci, že v případě primárních lymfomů GIT jde o lokalitu obvykle s příznivějším průběhem a prognózou než u odpovídajících nodálních či jiných extranodálních forem.

## KLINICKÝ OBRAZ

Příznaky bývají rozmanité a mohou zahrnovat různou kombinaci u konkrétního pacienta. Nejčastěji bývají vidět různé typy dyspepsie, pocity tlaku a bolesti v epigastriu, různě intenzivní bolesti břicha, nauzea, zvracení, průjem nebo naopak zácpa. Prvním příznakem také může být hemateméza, meléna, ileózní stav nebo perforace s peritonitidou. Z celkových příznaků mohou být pozorovány: malabsorpční syndrom, anémie, nechutenství a tzv. B-symptomy (noční pocení, teploty bez příznaků infekce a hmotnostní úbytek).

## DIAGNOSTIKA

Suverénní metodou diagnostiky lymfomů žaludku je gastrofibroskopie s mnohonásobným odběrem vzorků z každé etáže žaludku, duodena, gastroezofageální junkce a všech makroskopických lézí (8, 9). V případě postižení střeva je indikována endoskopie (enteroskopie) či kolonoskopie. Diagnostika lymfomů, natož pak jejich klasifikace z maličkých vzorků slizničních biopsií, je nezdědka velmi obtížná. Při podezření na lymfoproliferaci je proto důležité odebrat alespoň 8–10 kvalitních vzorků (8).

Při endoskopickém vyšetření jsou zpravidla makroskopicky viditelné nodularity, ulcerace, hyperplazie sliznice, infiltrující léze nebo polypovité útvary. Nádorový infiltrát se ze sliznice a submukózy kontinuálně šíří přes muscularis propria na serózu a dále do okolních měkkých tkání či orgánů. Cestou regionálních lymfatických uzlin dochází k lymfogenní propagaci, postupně jsou infiltrovány i uzliny mimo spádovou oblast. Při extranodální diseminaci mohou být postiženy vzdálené úseky GIT i jakékoli jiné tkáně či orgány včetně kostní dřeně.

## „STAGING“ U LYMFOMŮ GASTROINTESTINÁLNÍHO TRAKTU

Endoskopická sonografie je suverénní metodou identifikující nádor či jinou lézi v oblasti stěny žaludku či duodena a také metodou určující lokální rozsah postižení stěny GIT a případně infiltraci nejbližšího okolí. Vstupní určení klinického stadia (stagingu) zahrnuje dále vyšetření počítačovou tomografií (CT) s kontrastní látkou v rozsahu krk, hrudník, břicho a pánev a provedení biopsie kostní dřeně (8, 10). PET (pozitronová emisní tomografie) má podobný význam jako CT, u Hodgkinova lymfomu a agresivních NHL je použití PET doporučováno především v hodnocení léčebné odpovědi. Názory na využití PET ve „stagingu“ lymfomů GIT nejsou jednotné, ve specifických případech může být však vyšetření PET přínosné. Z laboratorních vyšetření se doporučuje kromě odečtení krevního

obrazu a biochemické analýzy séra také imunofixace sérových bílkovin a sérologická vyšetření na viry hepatitidy B, C a HIV (8).

Rozsah nemoci obecně se u NHL stanovuje podle modifikované Ann Arbor klasifikace, která však není dobře použitelná pro primárně extranodální NHL. Proto byla pro gastrointestinální NHL vytvořena zvláštní klasifikace tzv. Lugano – tabulka 1 (11) a klasifikace tzv. Pařížská – tabulka 2 (12). V literatuře jsou používány obě, avšak v současné době se přece více využívá klasifikace „Lugano“, které se budeme držet i v dalším textu. V některých případech, zejména značně pokročilých lymfomů, může být problém s klasifikací, zda jde o lymfom primárně nodální s infiltrací mimo jiné GIT nebo o lymfom primárně vycházející z GIT s generalizací do vzdálených uzlin či kostní dřeně.

Tab. 1 Modifikovaná klasifikace z r. 1994 pro gastrointestinální NHL (11).

Stadium	Rozsah lymfomu
I	omezen na gastrointestinální trakt (jediné primární ložisko nebo několik oddělených ložisek)
II	s postižením abdominálních lymfatických uzlin (LU) II <sub>1</sub> = lokoregionální LU (gastrické/mezentriální) II <sub>2</sub> = vzdálené LU (paraaortální/parakavální)
II <sub>E</sub>	penetrace přes serózu do okolních tkání a orgánů slovně se specifikuje postižený orgán; při infiltraci LU se užívá index „1“ nebo „2“ (viz stadium II)
IV	diseminované extranodální postižení nebo postižení supradiaphragmatických LU

## NEJČASTĚJŠÍ B-BUNĚČNÉ LYMFOMY GASTROINTESTINÁLNÍHO TRAKTU

### Extranodální B-lymfom marginální zóny (*malt-mucosa associated lymphoid tissue*)

MALT lymfomy tvoří 50 % všech primárně gastrických NHL a vyskytují se hlavně u osob starších 50 let s převahou postižení u mužů (1,5 : 1). Klinicky se obvykle projevují jako gastritida či peptický vřed. V endoskopickém obraze jsou vidět erytematózní a hyperplastické řasy s rozestými povrchovými lézemi. I v případě nové diagnózy lze zastihnout již transformaci do DLBCL. Nejčastěji se MALT lymfom vyskytuje v žaludku (cca třetina všech lymfomů marginální zóny a zhruba 70 % z MALT lymfomů GIT), méně často v tenkém střevě, tlusté střevo bývá postiženo raritně (13, 14). Variantou MALT lymfomu je onemocnění z alfa těžkých řetězců a nazývá se imunoproliferativní onemocnění tenkého střeva (IPSID = immunoproliferative small intestinal disease). Je časté zejména na Středním východě a v Africe, kde tvoří až třetinu lymfomů střeva a postihuje především mladé lidi mezi 20. a 30. rokem věku (15). Neléčený IPSID může vyústit v lymfoplazmablastický či imunoblastický lymfom. IPSID sdílí klinické, morfologické a molekulární znaky společné s MALT lymfomy, lymfoblastickým lymfomem a plazmacelulárními neoplazmiemi (16).

Tab. 2 Pařížská klasifikace z r. 2003 pro gastrointestinální NHL (12).

Tx	rozsah lymfomu nespecifikován
T0	lymfom neprokázán
T1	lymfom omezen na sliznici/submukózu
T1m	na sliznici
T1sm	na submukózu
T2	lymfom infiltruje muscularis propria/subserózu
T3	lymfom penetruje přes serózu bez postižení okolních struktur
T4	lymfom se šíří do okolních tkání/orgánů
NX	postižení LU nehodnoceno
N0	LU bez infiltrace lymfomem
N1	postižení regionálních LU
N2	postižení vzdálených intraabdominálních LU
N3	postižení extraabdominálních LU
MX	extranodální diseminace lymfomu nevyšetřena
M0	bez známek extranodální diseminace
M1	postižení od primárního tumoru vzdálených míst GI traktu
M2	postižení dalších tkání nebo orgánů vzdálených od primárního tumoru
BX	kostní dřeň nevyšetřena
B0	kostní dřeň bez známek lymfomu
B1	kostní dřeň infiltrovaná lymfomem

### Patogeneze

Vzniku MALT lymfomu většinou předchází chronický zánět způsobený *Helicobacterem pylori*. Asociace mezi *H. pylori* a MALT lymfomem žaludku je pozorována v 80 – 90 % případů. Chronická infekce *H. pylori* vede

ke stimulaci a proliferaci lymfoidních buněk. *H. pylori* exprimuje tzv. s cytotoxinem asociovaný gen A (CagA), odpovídající protein nese T-buněčný epitop histokom-



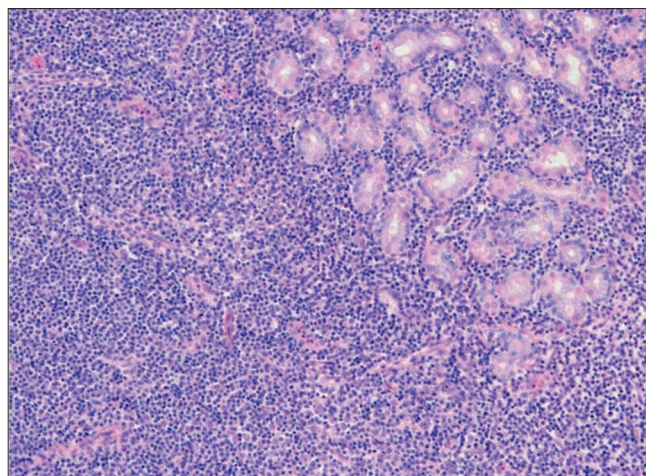

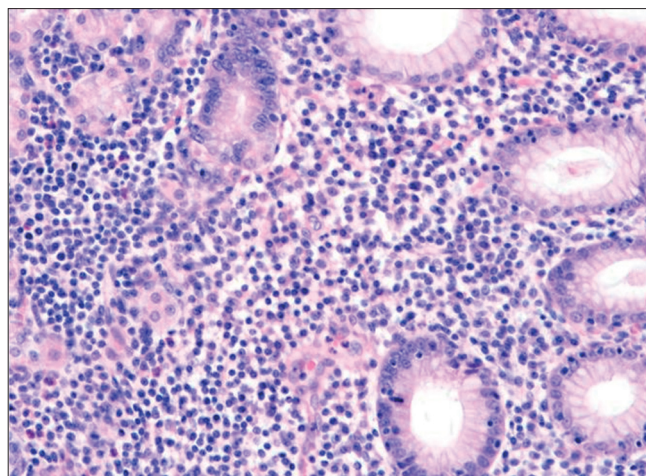

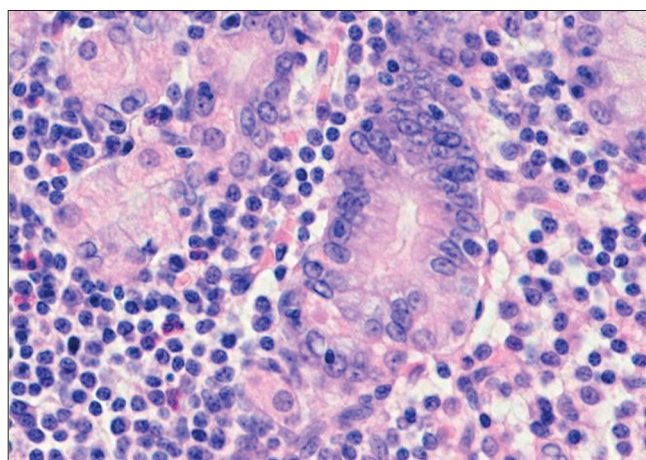

**Obr. 1a-c** MALT lymfom žaludku (hematoxylin-eosin, různá zvětšení).

patibilního komplexu MHC II. Proliferace nádorových buněk je stimulovaná přítomností T-lymfocytů aktivovaných antigeny této bakterie. Eradikace *H. pylori* vede u 60 – 100 % pacientů k dosažení celkové remise (1, 17). Vztah *H. pylori* a MALT lymfomu žaludku se zdá být velmi těsný, avšak pouze u malé části infikovaných lidí se lymfom nakonec vyvine. Z toho plyne, že na vývoji MALT lymfomu se uplatňují další vlivy jak ze strany „hostitele“ (mikroprostředí imunitního systému), tak z exogenního prostředí a patrně i vlastností mikrobiálního kmene.

K vývoji lymfomu však může dojít i nezávisle na infekci *H. pylori*, a sice v důsledku genových přestaveb. Nejčastěji nalezeným typem translokace je t(11;18) BIRC3-MALT1, která bývá prokazována v 10–50 %, především gastrických MALT lymfomů. Chromozomální translokace vede k aktivaci jaderného transkripčního faktoru NF-κB, který hraje centrální úlohu v regulaci apoptotických genů a zánětlivé reakce (18).

V případě IPSID je v etiopatogenezi podezřelá rovněž chronická bakteriální infekce – *Campylobacter jejuni* (15, 16). *C. jejuni* může přežívat v Peyerských placích a mezenterálních uzlinách a je schopen vyvolat silnou IgA odpověď na sliznicích. Přeléčení antibiotiky navodí remisi asi v 30–70 % (16). I v případě IPSID lze najít klonální přestavbu zahrnující imunoglobulinové řetězce, t(9;14) zahrnuje Ig molekulu a gen pro PAX5 (15).

### Histopatologický nálezn a imunofenotyp

MALT lymfom primárně vyrůstá v marginální zóně lymfatických foliklů a postupně vytváří splývající plochy překrývající původní struktury extranodální lymfoidní tkáně. Nádorový infiltrát je tvořený směsí centrocytoidních buněk (obr. 1). Velmi typické pro MALT lymfom jsou tzv. *lymfoepiteliální léze* – obrázek 2 (1). Plasmocytoidní diferenciace bývá identifikována u přibližně třetiny gastrických MALT lymfomů a je nápadným morfoloogickým znakem u IPSID. Nádorové buňky exprimují antigeny B-buněk marginální zóny: CD20, CD79a, BCL2, IgM a variabilně CD43 a CD11c, typická je restrikce lehkých řetězců imunoglobulinů a absence CD5, CD10 a cyklinu D1. U IPSID nádorové buňky exprimují těžké řetězce alfa při současné absenci lehkých řetězců (1, 2).

### Prognóza a léčba

Prognóza MALT lymfomů je dána rozsahem v době diagnózy. Ke „stagingovým“ vyšetřením patří navíc v případě gastrického MALT lymfomu průkaz *H. pylori* a vyšetření na t(11;18). MALT lymfomy mají globálně velmi dobrou

prognózu s mediánem přežití v 5 letech kolem 85 %. Asi 10 % MALT lymfomů transformuje do agresivního typu lymfomu. Léčbu MALT lymfomů GIT upravuje aktuální doporučení ESMO následujícím způsobem (8):

**1. Gastrické MALT lymfomy stadia I+II/1 *H. pylori* pozitivní:** základem léčby je eradikace *H. pylori* antibiotickou kombinací (omeprazol 2 x 20 mg + clarithromycin 2x 500 mg + amoxicilin 2 x 1 g/metronidazol po dobu 14 dní), s cílem eradikovat *H. pylori*. Eradikace *H. pylori* se kontroluje minimálně 6 týdnů po ukončení antibiotik a aspoň 2 týdny po ukončení inhibitorů protonové pumpy. Přičemž lze předpokládat, že t(11;18) pozitivní nádory budou odpovídat hůře.

**2. Non-gastrické MALT lymfomy, gastrické lymfomy vyššího stadia (II/2 a více) a gastrické MALT lymfomy nereagující na eradikaci *H. pylori*/*H. pylori* negativní:**

a) V případě lokalizovaného postižení (I-II) je indikována radioterapie IF (involved field) v dávce kolem 25 Gy.

b) Pacienti s postižením uzlin a generalizovaným postižením jsou zpravidla léčeni systémovou léčbou (imunochemoterapií) obsahující protilátku anti-CD20 (rituximab). Rituximab lze podat v kombinaci s režimem COP, fludarabinem, ale účinný je i samostatně (9, 19). Nutno zmínit, že nádory t(11;18) pozitivní hůře reagují na alkylační látky.

Protinádorová léčba by měla být vždy doplněna o antibiotickou léčbu, a to i v případech, kde *H. pylori* nebyl prokázán (20). Chirurgická léčba je indikována pouze při život ohrožujících komplikacích (krvácení, perforace, obstrukce apod.), její aplikace za standardní situace není indikována a může spíše nemocného poškodit (14, 21). Na druhou stranu nutno říci, že gastrektomie má ve stadiu IEA kurativní potenciál (21, 22). I po úspěšné léčbě a dlouhotrvající remisi je pacienty s MALT lymfomem žaludku vhodné dále sledovat (včetně gastroscopie za 1-2 roky). K progresi lokální či vzdálené dochází vcelku výjimečně, avšak tito pacienti mají několikanásobně vyšší riziko vzniku karcinomu žaludku (23).

### Difuzní velkobuněčný B-lymfom

Difuzní velkobuněčný B-lymfom (DLBCL; Diffuse Large B-cell Lymphoma) je agresivní neoplazie, která může vznikat *de novo* nebo vzácněji transformací z preexistujícího „low-grade“ B-lymfomu, typicky MALT lymfomu. V tenkém a tlustém střevě je DLBCL nejčastěji diagnostikovaným lymfomem a tvoří cca 40-70 % lymfomů žaludku (obr. 3, 4). Nemocnými jsou obvykle muži ve věku 50-60 let (24). I když nebyl jednoznačně

nalezen rizikový faktor pro primární DLBCL GIT, byla pozorována asociace DLBCL a atrofické gastritidy zvláště u imunodeficientních stavů. V těchto případech bývá DLBCL téměř vždy asociovaný s virem Epstein-Barrové (EBV) a vyznačuje se velmi agresivním chováním. EBV-DLBCL vznikají po infekci či reaktivaci EBV u imunokompromitovaných nemocných (po transplantacích spojených s dlouhodobou imunosupresí, u osob s primárním či sekundárním imunodeficitem) nebo starších osob, které zřejmě vykazují jistý typ imunodeficiency v důsledku stárnutí (25-27).

### Histopatologický nálezn a imunofenotyp

DLBCL je charakteristický infiltrací středně velkými až velkými lymfoidními elementy, které difuzně infiltrují a destrukují glandulární formace ve sliznici GIT. Fenotyp: CD19+CD20+CD22+CD79a+, CD10+ a bcl2+



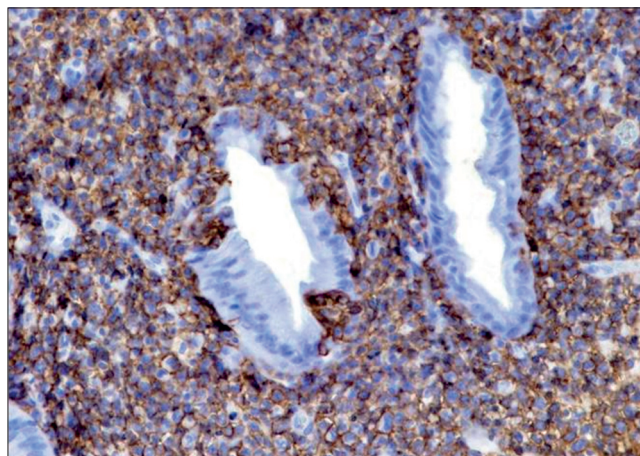

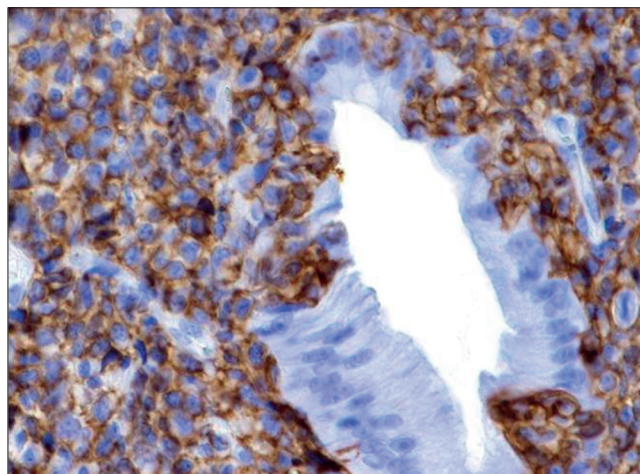

**Obr. 2a, b** MALT lymfom žaludku, lymfoepiteliální léze (barvení na CD20).

bývá u DLBCL původem z germinálního centra, bcl6+ a IRF4/MUM1 jsou naopak znakem tzv. původu z aktivovaných B-buněk (ABC). Morfologicky rozeznáváme tři varianty DLBCL: centroblastickou, imunoblastickou a anaplastickou, které jsou však bez zásadního klinického významu. V přibližně 30–50 % primárně gastrických DLBCL je zastížen preexistující MALT lymfom, který může v některých případech dominovat. Pokud jsou identifikovány shluky či plochy blastických buněk, měl by být lymfom vždy klasifikován jako DLBCL s MALT-lymfomovou komponentou (1, 2).

### Prognóza a léčba

DLBCL primárně lokalizovaný v žaludku má 5leté přežití přibližně 80%, oproti nodálnímu DLBCL téže histologie (globální 5leté přežití asi 60%) nebo extra-nodálního primárně rostoucího ve varleti či mozku s 5letým přežitím necelých 20 % (10).

Prognóza je však tak, jako u nodálních forem DLBCL odvislá od klinického stadia, věku, celkového stavu a patrně i genového profilu. Analýzou genové exprese (GEP = gene expression profiling) byly v rámci DLBCL definovány prognosticky významné podtypy: tzv. ABC (activated B-cell) CD10-, MUM1+, bcl2- odvozené od naivních aktivovaných B-buněk s horší prognózou a GCB (germinal center B-cell) odvozené od B-buněk germinálního centra s příznivější prognózou (28). Podle ojedinělých prací (29, 30) se zdá, že v primárně gastrointestinálních lymfomech mírně převažuje fenotyp non-GCB. Obecně lze však říci, že aplikace GEP v běžné klinické praxi zatím není doporučena (8), neboť je provázena řadou technických limitací spojených především s analýzou a zpracováním nativních vzorků včetně standardizace GEP. Zjednodušené postupy nahrazující GEP založené na imunohistochemii zatím neprokázaly dostatečnou spolehlivost (31).

Léčba primárních DLBCL žaludku se řídí v principu stejnými pravidly jako nodálních protějšků a spočívá v podání systémové imunochemoterapie (R-CHOP = rituximab, cyklofosfamid, doxorubicin, vinkristin, prednizon). Doporučená léčba sestává z 6 cyklů režimu R-CHOP v 21denních intervalech, tzv. R-CHOP21 (8). U pacientů nad 80 let je možno podat s dobrým efektem redukováný tzv. R-miniCHOP (32). Léčbu DLBCL s MALT komponentou by mělo provázet vždy vyšetření na *Helicobacter pylori* a jeho eradikace. V poslední době se objevují důkazy vysoké účinnosti samotné eradikační léčby antibiotiky i u gastrického DLBCL (*de novo* i MALT/DLBCL) stadia IE/IIIE1 (33).

Stručně zmíníme léčbu DLBCL asociovaného s EBV u imunokompromitovaných nemocných (zpravidla tzv.

posttransplantační lymfoproliferace, PTL), která je poněkud odlišná. Jako první krok se snižuje imunosupresivní léčba a léčbou volby je podání rituximabu v monoterapii, při neúspěchu se přidává chemoterapie, CHOP (25).

### Komplikace léčby

DLBCL je nejčastěji diagnostikovaným primárním lymfomem žaludku a současně agresivním nádorem. V souvislosti s tím bychom rádi zmínili riziko akutních vážných komplikací (krvácení nebo perforace) provázející podání systémové léčby (chemoterapie respektive imunochemoterapie). Zdá se, že obecné riziko akutních komplikací vyžadujících chirurgické



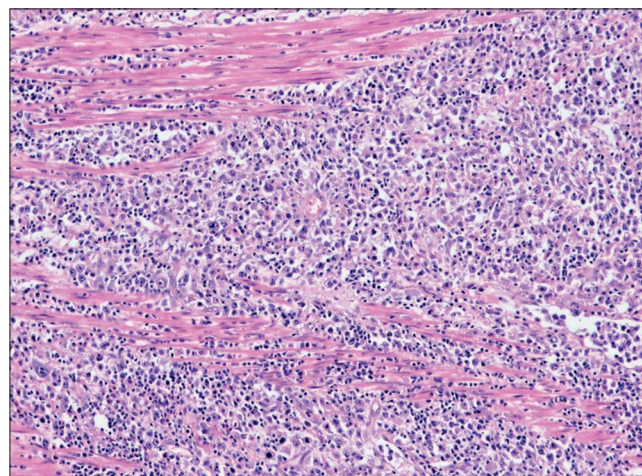

**Obr. 3** Infiltrace tlustého střeva – muscularis propria – DLBCL (hematoxylin-eosin, zvětšení 100x).



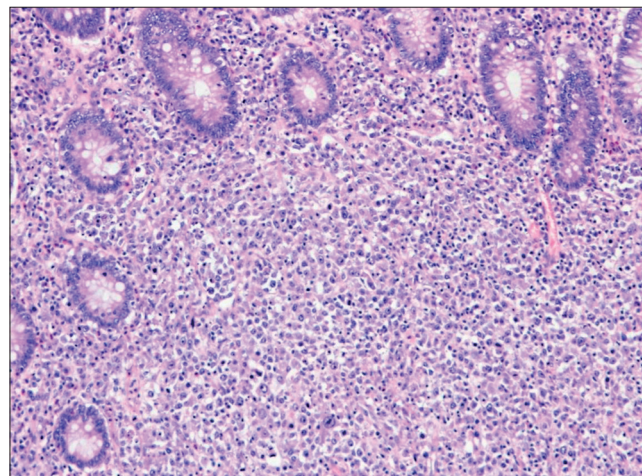

**Obr. 4** DLBCL ve stěně tlustého střeva, difúzní infiltrace sliznice a submukózy objemnými lymfoidními buňkami (hematoxylin-eosin, zvětšení 100x).

řešení je relativně nízké a pohybuje se kolem 5 %. Krvácení nebo perforace se objevuje zpravidla po 5. dni od zahájení léčby (34, 35). Ochranná hospitalizace je indikována podle aktuálního individuálního rizika (např. stávající krvácení apod.). Pokud jde o pozdní následky chemoterapie ve smyslu striktur nebo stenóz, jsou relativně raritní, poněkud častěji se objevují po podání radioterapie (36, 37).

### Folikulární lymfom

Folikulární lymfom (FL) je nejčastěji diagnostikovaný nízké maligní NHL. Primárně extranodální FL v GIT jako primární lokalizaci poměrně vzácný (méně než 7 % všech GIT lymfomů), nejčastějším místem postižení bývá duodenum vzácněji jejunum a ileum, v žaludku se vyskytuje raritně (38, 39). V době diagnózy se většinou primární střevní FL projevuje jako lokalizovaná choroba bez tendence k extraintestinální propagaci. Stěna střeva však bývá postižena mnohem častěji sekundárně při progresi primárního nodálního FL z mezenterických lymfatických uzlin. V těchto případech nádorový infiltrát tvoří různě objemnou masu, vykazuje agresivnější klinické chování a někdy může být zachycena transformace do DLBCL (40, 41). FL je radio- i chemosenzitivní, avšak po úspěšné léčbě pravidelně relabuje. Celková prognóza onemocnění je však vcelku dobrá s mediánem přežití více než 12 let (42, 43, 44).

### Histopatologický nále z a imunofenotyp

Nádorovou populaci tvoří směsice centrocytů a centroblastů uspořádaných folikulárně nebo difuzně. Lamina propria je hustě prostoupena lymfoidním infiltrátem uspořádaným folikulárně případně splývajícím do difuzních ploch. Podle zastoupení centroblastů v jednom zorném poli velkého zvětšení je u FL užíván třístupňový gradingový systém: gradus 1–3B. Grady 1–3A jsou považovány za nízké maligní lymfomy, gradus 3B má již charakter agresivního lymfomu typu DLBCL (1). Imunohistochemicky a cytogeneticky prokazujeme koexpresi CD10, BCL2 a BCL6, při negativitě CD5 a CD43, intestinální FL exprimuje na rozdíl od nodálního IgA (45). Pro FL je typická nízká frakce proliferujících nádorových buněk. FL je silně asociován s translokací t(14;18)(q34;q21) (46).

### Prognóza a léčba

Primární gastrointestinální FL na rozdíl od nodálních forem mívají velmi indolentní průběh bez

tendence k diseminaci a většinou jde o grade 1 nebo 2 (45). Lokalizované formy FL jsou indikovány k „involved field“ radioterapii (IF RT) obvyklá dávka je 24 Gy, avšak u asymptomatických nemocných lze zvážit i strategii pečlivého sledování tzv. „watch and wait“ (45, 47). I v případě FL se zdá, že intestinální forma má mnohem lepší prognózu než jeho nodální protějšek. Stěna zažívací trubice je však častěji postižena sekundárně při diseminaci nodálního FL. U pokročilých FL grade 1–3A je u asymptomatických nemocných s malou masou nádoru indikován přístup „watch and wait“ (pouze sledování), u symptomatických pacientů je indikována systémová léčba kombinovanou imunochemoterapií (R-CHOP = rituximab, cyklofosfamid, doxorubicin, vinkristin, prednizon) následovaný udržovací léčbou rituximabem á 2 měsíce po dobu 2 let (48–50).

### Lymfom z pláštových buněk (mantle cell lymfom)

Mantle cell lymfom (MCL) tvoří zhruba 3–10 % všech NHL, typicky se vyskytuje po 60. roku věku, dominantně u mužů a je obvykle diagnostikován v pokročilé fázi choroby s infiltrací uzlin, sleziny, kostní dřene a extranodálních orgánů. Onemocnění se obvykle vyznačuje agresivním chováním. V gastrointestinálním traktu vytváří MCL buď izolovanou nádorovou masu, nebo mnohočetné polypy v rámci tzv. **mnohočetné lymfomatózní polypózy** (51). Většina postižení GIT bývá v rámci pokročilého onemocnění a uvádí se, že bývá přítomna až v 80 % případů MCL (1). Primární MCL v gastrointestinálním traktu je naopak poměrně vzácný (cca 8 % všech MCL a asi 5 % všech lymfomů GIT), nejčastěji postihuje tenké a tlusté střevo (52).

### Histopatologický nále z a imunofenotyp

Mantle cell lymfom je obvykle tvořen monomorfní populací malých až středně velkých B-lymfoidních buněk, typický a pro diagnózu MCL zásadní je průkaz přestavby t(11;14)(q13;q32), zahrnující gen pro těžký imunoglobulinový řetězec a cyklin D1 (53). MCL vytváří difuzní, méně často nodulární či pláštové infiltráty a morfologicky může mít různorodý obraz. Morfologicky rozeznáváme varianty MCL: klasický, malobuněčný, MZL-like a blastoidní či pleomorfní – poslední dva typy jsou sdruženy s agresivnějším chováním a horší prognózou. Nádorové buňky exprimují CD19, CD20 a CD79a a slabě koexprimují CD5 a CD43. Většinou lze prokázat restrikcii lehkých řetězců (častěji lambda) a expresi povrchových imunoglobulinů IgM a IgD. Průkaz C10 a CD11c je negativní (1).

## Prognóza a léčba

MCL celkově má špatnou prognózu s mediánem přežití 3–5 let. Medián přežití primárního MCL GIT, který se pohybuje kolem 4 let, má mít podle ojedinělých údajů o něco příznivější prognózu oproti nodální formě (52). Průběh onemocnění může však být individuálně velmi variabilní a určitá malá část MCL vykazuje vysloveně indolentní průběh (54). Hlavními prognostickými faktory je proliferační index, dále MIPI index (zahrnuje: věk, celkový stav, aktivitu laktátdehydrogenázy, leukocytózu) (55). V léčbě naprosté většiny MCL (včetně primárních MCL GIT) se uplatňuje systémová léčba imunochemoterapií založená na vysokých dávkách cytostatik s rituximabem a cytosin-arabinosidem a konsolidace vysokodávkovanou léčbou s autologní podporou periferních kmenových buněk (8, 56, 57). Starší nemocní (nad 60–65 let) jsou obvykle limitováni tolerancí léčby, a proto je léčbou volby režim založený na rituximabu a chemoterapii (CHOP, bendamustin), s následnou udržovací léčbou rituximabem u pacientů, kteří dosáhli remise (8). Alogenní transplantace kostní dřeně je rezervována pro relabující mladší nemocné (8).

## Burkittův lymfom

Burkittův lymfom (BL) je vysoce agresivní lymfoproliferace, která často roste extranodálně. Primárně může postihnout také GIT, nejčastěji bývá zastižena v terminálním ileu, vzácněji v žaludku či jiných částech střeva (58, 59). Morfologicky se neliší od BL vyskytujícího se v jakékoli jiné lokalizaci. V rámci této diagnózy se rozlišují tři klinické varianty: endemická varianta asociovaná s EBV infekcí, sporadická varianta a BL imunokompromitovaných nemocných (60). Zejména sporadická varianta BL, která se vyskytuje u mladších pacientů, se často manifestuje střevní obstrukcí v důsledku expanze v ileocékální oblasti (61).

## Histopatologický nálezn a imunofenotyp

Architektonika postižené sliznice GIT je zcela setřená difúzní infiltrací středně velkými buňkami s oválnými či okrouhlými jádry, dvěma až pěti drobnými zřetelnými nukleoly a úzkým lemlem sytě bazofilní cytoplazmy. Při přehledném zvětšení infiltrát bazofilních buněk a fagocytujících makrofágů připomíná hvězdné nebe („starry sky“). Nádorové buňky kromě B-buněčných markerů (CD19, CD20) koexprimují CD10 a BCL6, ale nikoli BCL2, CD5 a CD23. Proliferační index bývá zpravidla extrémně vysoký

kolem 100 % (1, 58). Pro diagnózu BL je důležitý průkaz translokace t(8;14)(q24;q32), při které dochází k repozici MYC z 8. chromozomu (59). EBER (EBV encoded RNA) bývá zastižena s různou frekvencí u všech podtypů BL. Předpokládá se, že EBV infekce představuje důležitý kofaktor v mnohastupňovém procesu onkogeneze BL. Zásadní roli však hrají genetické abnormality postihující MYC gen na chromozomu 8q24 (59). U některých případů BL žaludku byl popsán výskyt *H. pylori*, jehož eradikace vedla rovněž k regresi nádoru (58, 62).

## Prognóza a léčba

BL je agresivní, ale dobře chemosenzitivní, a tudíž potenciálně vyléčitelný lymfom. Zejména se zavedením vysoce intenzivních protokolů bylo dosaženo vysokého procenta kompletních remisí s trvalým efektem (61). Léčba je založena na kombinované chemoterapii, kde jsou důležité vysoké dávky metotrexátu a AraC (režim R-CODOX-M R-IVAC), vzhledem k pozitivitě CD20 je do léčebné kombinace přidán i rituximab (protilátka anti CD20). Postižení kostní dřeně a centrálního nervového systému, nerezekovaný tumor přesahující velikost 10 cm a vysoké hladiny sérové laktátdehydrogenázy (LDH) jsou považovány za nepříznivé prognostické faktory (63, 64). BL v GIT je léčen podle stejných pravidel jako jeho „nodální“ protějšek.

## T-buněčné lymfomy gastrointestinálního traktu

Primární T-lymfomy žaludku a tlustého střeva jsou vzácné a heterogenní, většinou s endemickým výskytem ve východní Asii, vzácně mohou být zastiženy u pacientů s enteropatií. V tenkém střevě jsou primární T-lymfomy odvozeny od intraepiteliálních T-lymfocytů a zahrnují dvě jednotky: s enteropatií asociovaný intestinální T-lymfom (EATL; Enteropathy-Associated Intestinal T-cell Lymphoma), který je diagnostikován až u 90 % pacientů; ve zbývajících případech se jedná o monomorfní CD56+ intestinální T-lymfom (1).

## Intestinální T-lymfom asociovaný s enteropatií (EATL)

EATL je intestinální intraepiteliálně rostoucí T lymfoproliferace, která se nejčastěji objevuje v jejunu či ileu. Onemocnění je relativně časté v severní Evropě, typicky vzniká na podkladě celiakie, která zde má vysokou prevalenci. Manifestuje se nejčastěji mezi 50. a 65. rokem věku s predominancí u mužů. Endoskopický obraz ukazuje mnohočetné ulcerované slizniční uzlí-

ky, méně často exofyticky rostoucí infiltrát. V rámci EATL rozlišujeme dva podtypy, EATL typ I asociovaný s celiakií a méně častý typ II bez celiakie s monomorfní infiltrací CD56+ buněk (65).

### Patogeneze/prekurzorové léze

Typicky EATL vzniká v terénu tzv. refrakterní celiakie (RCD; Refractory Coeliac Disease), která je dvojího typu. IEL (intraepiteliální lymfocyty) u RCD I. typu vykazují normální imunofenotyp a jsou polyklonální, velmi vzácně transformují a progredují do EATL. RCD II. typu je charakterizovaná přítomností IEL s aberantním imunofenotypem (CD8-/+ a CD4-), obvykle jsou také monoklonální s přestavbou TCR genu a ziskem chromozomu 1q (66, 67). RCD II s výše popsáním imunofenotypem a genetickými změnami mohou být označeny jako EATL *in situ* nebo intraepiteliální T-lymfom. Podle literárních údajů u přibližně 40 % pacientů s RCD II dojde během 5 let k progresi do EATL (65).

### Histopatologický nále z a imunofenotyp

Populace lymfomových buněk obvykle tvoří prominující mnohočetné ulcerované infiltráty, někdy exofyticky rostoucí masu. Nádorové buňky jsou středně velké či objemné s okrouhlými nebo zprohýbanými jádry. Pro EATL je typická nenádorová příměs četných histiocytů a eozinofilů. V blízkosti destruktivně rostoucího lymfomu lze většinou identifikovat enteropatii charakterizovanou nadlimitním počtem intraepiteliálních lymfocytů atrofií klků, hyperplazií krypt a zvýšenou lymfoplazmocelulární zánětlivou celulizací proprie (1). Nádorové buňky jsou typicky CD3+, CD5-, CD7+, CD8-/+, CD4-, CD103+, TCRβ+/- a obsahují cytotoxická granula (TIA1, granzym B a perforin). EATL I je negativní při průkazu CD56 (1).

EATL II je intestinální lymfom tvořený malými až středně velkými monomorfními cytotoxickými T-lymfocyty, které většinou exprimují CD56 a typicky postihuje distální úseky tenkého střeva, nejčastěji oblast ileocékální chlopně (1). Pro EATL je typická klonální přestavba TCRβ a TCRγ. Stejně jako u celiakie, bývá u pacientů s EATL prokázován genotyp HLA-DQ8 a HLA-DQ2 nebo HLA-DQB1. Cytogeneticky se EATL typ II od typu I liší negativním průkazem zisku chromozomu 1q (1, 65, 67).

### Prognóza a léčba

Prognóza EATL obou typů je obecně nepříznivá, pacienti léčení kombinací s antracykliny (tzv. CHOP „like“ režimy) většinou umírají s mediánem přežití

kolem 7–10 měsíců, 5leté přežití nedosahuje ani 20 %. Příčinou úmrtí bývá progresivní malabsorpce či perforace střeva. Nové léčebné strategie založené na agresivní kombinaci chemoterapie (metotrexát, etopozid, ifosfamid a epirubicin) s vysokodávkovanou léčbou a autologní podporou kmenovými buňkami přináší lepší výsledky s celkovým přežitím 60 % v 5 letech (68).

### Extranodální NK/T lymfom, nazální typ (ENKTL)

Nazální NK/T lymfom je agresivní lymfoproliferace, která se primárně manifestuje v nosní dutině, paranazálních dutinách a nosohltanu. Nicméně velmi často diseminuje a velmi často jej lze nalézt i v trávicím traktu, kde tvoří ulcerace nebo perforuje stěnu střevní. Onemocnění je vzácné, relativně často je však vidět u Asiatů, Mexičanů, původních obyvatel Střední a Jižní Ameriky, především u mužské části populace. Téměř vždy je tento nádor sdružen s EBV infekcí (65, 69, 70).

### Morfologie a imunofenotyp

NK/T nazální lymfom je charakteristický angiocentrickým a angiodestruktivním růstem. Infiltráty jsou složeny z velkých pleiomorfních granulárních lymfoidních buněk s nepravidelným zprohýbaným jádrem a nerozpoznatelnými jádérky. Příměsí nádoru jsou histiocyty, plazmatické buňky, malé lymfocyty, často jsou přítomna ložiska nekroz. Nádorové buňky jsou CD2+, CD3-, CD56+, CD57-, CD4-, CD8-, CD16- exprimují také některé cytotoxické molekuly, např. Granzym B, perforin... (1).

### Prognóza a léčba

ENKTL je agresivní onemocnění s poměrně špatnou prognózou. Za prognostický faktor i parametr monitorování aktivity choroby se v posledních letech považuje nálož EBV-DNA v krvi. Současná doporučení pro léčbu lokalizovaných stadií (I–II) indikují současné podání radioterapie (50 Gy) s kombinovanou chemoterapií. Pokročilá stadia ENKTL by měla být léčena agresivní chemoterapií s L-asparaginázou, metotrexátem, etoposidem a dexametazonem (71).

### Ostatní lymfomy

Plazmablastický lymfom je vzácný nádor mající afinitu ke sliznicím. Lze jej diagnostikovat především u nemocných s imunodeficitem, zvláště u HIV pozitivních osob. Buňky vykazují pozitivitu typickou

pro plazmacelulární antigeny (CD138, CD38, MUM-1), B-pancelulární antigeny chybějí (CD20, PAX5). Plazmablastický lymfom je bez ohledu na lokalizaci velmi agresivní choroba se špatnou prognózou, většina nemocných nepřežívá déle než 1 rok (1, 72, 73).

Primární Hodgkinův lymfom (HL) postihující gastrointestinální trakt je extrémně vzácný. Častěji bývá stěna zažívací trubice infiltrována sekundárně při progresi nodálního HL. Primární HL je nejčastěji nalezen v žaludku, velmi často klinicky i radiologicky imituje nespecifický střevní zánět (74, 75).

Ve sliznici GIT, speciálně ve střevě, se vzácně vyskytuje také primárně extramedulární plazmocytom (76). Střevo bývá také místem postižení amyloidózou, zejména případy AL-amyloidózy souvisí s produkcí lehkých řetězců v důsledku onemocnění plazmatických buněk (77).

## ZÁVĚR

V GIT se může vyskytnout prakticky jakýkoli typ lymfoproliferativního onemocnění a sice jak v podobě primárního postižení, tak v rámci pokročilé choroby. Primárně extranodální lymfomy lokalizované v GIT mají obvykle celkově lepší prognózu. Nejčastějšími lymfomy diagnostikovanými v GIT jsou difúzní velkobuněčný B-lymfom a MALT lymfom, které jsou často sdruženy s chronickou infekcí. Antibiotická léčba může vyléčit lokalizovaná stadia a je součástí systémové léčby i pokročilých stadií. Zatímco prognóza dvou nejčastějších primárních extranodálních B-lymfomů je obecně velmi dobrá, T-lymfomy v primární lokalizaci v GIT se chovají obvykle agresivně a jejich prognóza zůstává vzdor zavedení novějších léčebných přístupů nepříznivá.

## LITERATURA

1. Swerdlow S, Campo E, Harris NL, et al. WHO Classification of Tumours of Haematopoietic and Lymphoid Tissues. 4th ed. Lyon: IARC, 2008. 439 p.
2. Greenson JK, Lamps LW, Montgomery EA, et al. Diagnostic pathology: Gastrointestinal. 1st ed. Utah: Amirsys, 2010, s. 2/70-2/83.
3. Arora N, Manipadam MT, Pulimood A, et al. Gastrointestinal lymphomas: pattern of distribution and histological subtypes: 10 years experience in a tertiary centre in South India. *Indian J Pathol Microbiol* 2011; 54: 712-9.
4. Howell JM, Auer-Grzesiak I, Zhang J, et al. Increasing incidence rates, distribution and histological characteristics of primary gastrointestinal non-Hodgkin lymphoma in a North American population. *Can J Gastroenterol* 2012; 26: 452-6.
5. Song LN, Cen XN, Ou JP, et al. Clinical and prognostic analysis of 101 cases of primary gastrointestinal Non-Hodgkin's lymphoma. *Zhongguo Shi Yan Xue Ye Xue Za Zhi* 2013; 21: 387-91.
6. Kim SJ, Choi CW, Mun YC, et al. Multicenter retrospective analysis of 581 patients with primary intestinal non-Hodgkin lymphoma from the Consortium for Improving Survival of Lymphoma (CISL). *BMC Cancer* 2011; 11: 321.
7. Psyrri A, Papageorgiou S, Economopoulos T. Primary extranodal lymphomas of stomach: clinical presentation, diagnostic pitfalls and management. *Ann Oncol* 2008; 19: 1992-9.
8. Dreyling M, Thieblemont C, Gallamini A, et al. ESMO consensus conference: guidelines on malignant lymphoma. part 2: marginal zone lymphoma, mantle cell lymphoma, peripheral T-cell lymphoma. *Ann Oncol* 2013; 24: 857-77.
9. Zucca E, Conconi A, Laszlo D, et al. Addition of rituximab to chlorambucil produces superior event-free survival in the treatment of patients with extranodal marginal-zone B-cell lymphoma: 5-year analysis of the IELSG-19 Randomized Study. *J Clin Oncol* 2013; 10: 31: 565-72.
10. Zucca E, Gregorini A, Cavalli F. Management of non-Hodgkin lymphomas arising at extranodal sites. *Therapeutische Umschau* 2010; 67: DOI 10.1024/0040-5930/a000088.
11. Rohatiner A, d'Amore F, Coiffier B, et al. Report on workshop convened to discuss the pathological and staging classification of gastrointestinal tract lymphoma. *Ann Oncol* 1994; 5: 397-400.
12. Ruskone-Fourmestreaux A, Dragosics B, Morgner A, et al. Paris staging system for primary gastrointestinal lymphomas. *Gut* 2003; 52: 912-916.
13. Mazloom A, Medeiros LJ, McLaughlin PW, et al. Marginal zone lymphomas. Factors that affect the final outcome. *Cancer* 2010; 116: 4291-8.
14. Zinzani PL. The many faces of marginal zone lymphoma. *Hematology Am Soc Hematology Educ Program* 2012; 2012: 426-32.
15. Lecuit M, Abachin E, Martin A, et al. Immunoproliferative small intestinal disease associated with *Campylobacter jejuni*. *N Engl J Med* 2004; 350: 239-48.
16. Al-Saleem T, Al-Mondhry H. Immunoproliferative small intestinal disease (IPSID): a model for mature B-cell neoplasm. *Blood* 2005; 105: 2274-80.
17. Stolte M, Bayerdörffer E, Morgner A, et al. Helicobacter and gastric MALT lymphoma. *Gut* 2002; 50: 19-24.
18. Farinha P, Gascoyne RD. Molecular pathogenesis of mucosa-associated lymphoid tissue lymphoma. *J Clin Oncol* 2005; 23: 6370-8.
19. Olszewski AJ, Castillo JJ. Comparative outcome of oncologic therapy in gastric extranodal marginal zone (MALT) lymphoma: analysis of the SEER – Medicare database. *Ann Oncol* 2013; 24: 1352-9.
20. Nakamura T, Seto M, Tajika M, et al. Clinical features and prognosis of gastric MALT lymphoma with special reference to responsiveness to H. pylori eradication and API2/MALT1. *Am J Gastroenterol* 2008; 103: 62-70.
21. Fischbach W, Schramm S, Goebeler E. Outcome and quality of life favour a conservative treatment of patients with primary gastric lymphoma. *Z Gastroenterol* 2011; 49: 430-5.
22. Caronna R, Cardi M, Martelli M, et al. Systematic radical gastrectomy and D2 lymphadenectomy in primary gastric B cell lymphoma: im-

- pact on diagnosis, classification and long term results. A prospective study. *J Chemother* 2004; Suppl 5: 26-9.
23. Wündisch T, Dieckhoff P, Greene B, et al. Second cancers and residual disease in patients treated for gastric mucosa-associated lymphoid tissue lymphoma by *Helicobacter pylori* eradication and followed for 10 years. *Gastroenterology* 2012; 143: 936-42.
  24. Ferri AJ, Montalban C. Primary diffuse large B-cell lymphoma of the stomach. *Crit Rev Oncol Hematol* 2007; 63: 65-71.
  25. Heslop HE. How I treat EBV lymphoproliferation. *Blood* 2009; 114: 4002-4008.
  26. Ok CY, Papathomas TG, Medeiros LJ, Young KH. EBV-positive diffuse large B-cell lymphoma of the elderly. *Blood* 2013; 122: 328-40.
  27. Wong HH, Wang J. Epstein-Barr virus positive diffuse large B-cell lymphoma of the elderly. *Leuk Lymphoma* 2009; 50: 335-40.
  28. Lenz G, Wright GW, Emre NC, et al. Molecular subtypes of diffuse large B-cell lymphoma arise by distinct genetic pathways. *Proc Natl Acad Sci U S A* 2008; 105: 13520-5.
  29. Lin L, Min M, Bi CF, et al. Primary gastrointestinal diffuse large B-cell lymphoma: an immunohistochemical and prognostic study of 90 cases. *Zhonghua Bing Li Xue Za Zhi* 2011; 10: 220-6.
  30. Zhang Z, Shen Y, Shen D, Ni X. Immunophenotype classification and therapeutic outcome of Chinese primary gastrointestinal diffuse large B-cell lymphoma. *BMC Gastroenterol* 2012; 12: 77.
  31. De Jong D, Rosenwald A, Chhanabhai M, et al. Immunohistochemical prognostic markers in diffuse large B-cell lymphoma: validation of tissue microarray as a prerequisite for broad clinical applications – a study from Lunenburg Lymphoma Biomarker Consortium. *J Clin Oncol* 2007; 25: 805-12.
  32. Peyrade F, Jardin F, Thieblemont C, et al. Attenuated immunotherapy regimen (R-mini-CHOP) in elderly patients older than 80 years with diffuse large B-cell lymphoma: a multicentre, single-arm, phase 2 trial. *Lancet Oncol* 2011; 12: 460-8.
  33. Kuo SH, Yeh KH, Wu MS, et al. *Helicobacter pylori* eradication therapy is effective in the treatment of early-stage *H. pylori*-positive gastric diffuse large B-cell lymphomas. *Blood* 2012; 119: 4838-44.
  34. Maisey N, Norman A, Prior Y, Cunningham D. Chemotherapy for primary gastric lymphoma: does in-patient observation prevent complications? *Clin Oncol (R Coll Radiol)* 2004; 16: 48-52.
  35. Spectre G, Libster D, Grisariu S, et al. Bleeding, obstruction, and perforation in a series of patients with aggressive gastric lymphoma treated with primary chemotherapy. *Ann Surg Oncol* 2006; 13: 1372-8.
  36. Gupta G, Agarwala S, Thulkar S, et al. Jejunal stricture: a rare complication of chemotherapy in pediatric gastrointestinal B-cell non-Hodgkin lymphoma. *J Pediatr Hematol Oncol* 2011; 33: e69-71.
  37. Kerr JP, Turner M, Ashton-Key M, et al. Intestinal strictures: a new complication of treatment for primary gastrointestinal diffuse large B-cell lymphoma. *Br J Haematol* 2008; 140: 712-14.
  38. Misdraji J, Harris NL, Hasserjian RP, et al. Primary follicular lymphoma of the gastrointestinal tract. *Am J Surg Pathol* 2011; 35: 1255-63.
  39. Shia J, Teruya-Feldstein J, Pan D, et al. Primary follicular lymphoma of the gastrointestinal tract: a clinical and pathologic study of 26 cases. *Am J Surg Pathol* 2002; 26: 216-24.
  40. Montoto S, Davies AJ, Matthews J, et al. Risk and clinical implications of transformation of follicular lymphoma to diffuse large B-cell lymphoma. *J Clin Oncol* 2007; 25: 2426-33.
  41. Al-Tourah AJ, Gill KK, Chhanabhai M, et al. Population-based analysis of incidence and outcome of transformed non-Hodgkin's lymphoma. *J Clin Oncol* 2008; 26: 5165-9.
  42. Horning SJ. Follicular lymphoma, survival, and rituximab: is it time to declare victory? *J Clin Oncol* 2008; 26: 4537-8.
  43. Liu Q, Fayad L, Cabanillas F, et al. Improvement of overall and failure-free survival in stage IV follicular lymphoma: 25 years of treatment experience at The University of Texas M.D. Anderson Cancer Center. *J Clin Oncol* 2006; 24: 1582-9.
  44. Tan D, Rosenberg SA, Levy R, et al. Survival in follicular lymphoma: The Stanford experience, 1960-2003. *Blood* 2007; 110 (Suppl): abstract No 3428.
  45. Schmatz AI, Streubel B, Kretschmer-Chott E, et al. Primary follicular lymphoma of the duodenum is a distinct mucosa/submucosal variant of follicular lymphoma: a retrospective study of 63 cases. *J Clin Oncol* 2011; 29: 1445-51.
  46. Meijerink JPP, Raemaekers JMM, Mensink EJB. New type of t(14;18) in a non-Hodgkin's lymphoma provides insight in molecular events in early B-cell differentiation. *Br J Haematol* 1995; 91: 630-9.
  47. Lowry L, Smith P, Qian W, et al. Reduced dose radiotherapy for local control in non-Hodgkin lymphoma: a randomised phase III trial. *Radiother Oncol* 2011; 100: 86-92.
  48. Salles G, Seymour JF, Offner F, et al. Rituximab maintenance for 2 years in patients with high tumour burden follicular lymphoma responding to rituximab plus chemotherapy (PRIMA): a phase 3, randomised controlled trial. *Lancet* 2011; 377(9759): 42-51.
  49. McNamara C, Davies J, Dyer M et al. Guidelines on the investigation and management of follicular lymphoma. *Br J Haematol* 2012; 156: 446-67.
  50. Ghielmini M, Vitolo U, Kimby E, et al. ESMO Guidelines consensus conference on malignant lymphoma 2011 part 1: diffuse large B-cell lymphoma (DLBCL), follicular lymphoma (FL) and chronic lymphocytic leukemia (CLL). *Ann Oncol* 2013; 24: 561-76.
  51. Nguyen V, Nguyen B, Petris GD, et al. Education and imaging. Gastrointestinal: gastrointestinal involvement of mantle cell lymphoma. *J Gastroenterol Hepatol* 2012; 27: 617.
  52. Ambinder AJ, Shenoy PJ, Nastoupil LJ, Flowers CR. Using primary site as a predictor of survival in mantle cell lymphoma. *Cancer* 2013; 119: 1570-7.
  53. Welzel N, Le T, Marculescu R, et al. Templated nucleotide addition and immunoglobulin JH-gene utilization in t(11;14) junctions: implications for the mechanism of translocation and the origin of mantle cell lymphoma. *Cancer Res* 2001; 61: 1629-36.
  54. Navarro A, Royo C, Hernandez L, et al. Molecular pathogenesis of mantle cell lymphoma: new perspectives and challenges with clinical implications. *Semin Hematol* 2011; 48: 155-65.
  55. Schaffel R, Hedvat CV, Teruya-Feldstein J, et al. Prognostic impact of proliferative index determined by quantitative image analysis and the International Prognostic Index in patients with mantle cell lymphoma. *Ann Oncol* 2010; 21: 133-9.

56. Martin P, Chadburn A, Christos P, et al. Intensive treatment strategies may not provide superior outcome in mantle cell lymphoma: overall survival exceeding 7 years with standard therapies. *Ann Oncol* 2008; 19: 1327-30.
57. Reddy N, Greer JP, Goodman S, et al. Consolidative therapy with stem cell transplantation improves survival of patients with mantle cell lymphoma after any induction regimen. *Exp Hematol* 2012; 40: 359-66.
58. Baumgaertner I, Copie-Bergman C, Levy M, et al. Complete remission of gastric Burkitt's lymphoma after eradication of *Helicobacter pylori*. *World J Gastroenterol* 2009; 15: 5746-50.
59. Choi SY, Kim SJ, Kim WS, et al. Aggressive B cell lymphoma of the gastrointestinal tract: clinicopathologic and genetic analysis. *Virchows Arch* 2011; 459: 495-502.
60. Pagano L, Caira M, Valentini CG, et al. Clinical aspects and therapy of sporadic Burkitt lymphoma. *Mediterr J Hematol Infect Dis* 2009; 1: e 2009030.
61. Sagaert X, Tousseyn T, Yantiss RK. Gastrointestinal B-cell lymphomas: From understanding B-cell physiology to classification and molecular pathology. *World J Gastrointest Oncol* 2012; 15: 238-49.
62. Colovic N, Radovanovic N, Vidovic A, et al. Primary Burkitt's lymphoma of the stomach. *Srp Arh Celok Lek* 2011; 139: 523-6.
63. Wästerlid T, Jonsson B, Hagberg H, Jerkeman M. Population based study of prognostic factors and treatment in adult Burkitt lymphoma: a Swedish Lymphoma Registry study. *Leuk Lymphoma* 2011; 52: 2090-6.
64. Barnes JA, Lacasce AS, Feng Y, et al. Evaluation of the addition of rituximab to CODOX-M/IVAC for Burkitt's lymphoma: a retrospective analysis. *Ann Oncol* 2011; 22: 1859-64.
65. De Leval L, Gaulard P. Pathology and biology of peripheral T-cell lymphomas. *Histopathology* 2011; 58: 49-68.
66. Ashton-Key M, Diss TC, Pan L, Du MQ, Isaacson PG. Molecular analysis of T-cell clonality in ulcerative jejunitis and enteropathy-associated T-cell lymphoma. *Am J Pathol* 1997; 151: 493-8.
67. Verkarre V, Romana SP, Cellier C, et al. Recurrent partial trisomy 1q22-q44 in clonal intraepithelial lymphocytes in refractory celiac sprue. *Gastroenterology* 2003; 125: 40-46.
68. Sieniawski M, Angamuthu N, Boyd K, et al. Evaluation of enteropathy-associated T-cell lymphoma comparing standard therapies with novel regimen including autologous stem cell transplantation. *Blood* 2010; 115: 3664-70.
69. Wang ZY, Liu QF, Wang H, et al. Clinical implications of plasma Epstein-Barr virus DNA in early-stage extranodal nasal-type NK/T-cell lymphoma patients receiving primary radiotherapy. *Blood* 2012; 120: 2003-10.
70. Motsch N, Alles J, Imig J, et al. MicroRNA profilig of Epstein-Barr virus-associated NK/T-cell lymphomas by deep sequencing. *PLoS One* 2012; 7: 42193.
71. Yamaguchi M. Current and future management of NK/T-cell lymphoma based on clinical trials. *Int J Hematol* 2012; 96: 562-71.
72. Dong HY, Scadden DT, de Leval L, et al. Plasmablastic lymphoma in HIV-positive patients: an aggressive Epstein-Barr virus-associated extramedullary plasmacytic neoplasm. *Am J Surg Pathol* 2005; 29: 1633-41.
73. Montes-Moreno S, Montalban C, Piris MA. Large B-cell lymphomas with plasmablastic differentiation: a biological and therapeutic challenge. *Leuk Lymphoma* 2012; 53: 185-94.
74. Kashi MR, Belayev L, Parker A. Primary extranodal Hodgkin lymphoma of the colon masquerading as new diagnosis of Crohn's disease. *Clin Gastroenterol Hepatol* 2010; 8: A20.
75. Gandhi JS, Mehta A, Sharma A, et al. Primary Hodgkin lymphoma of the ileum. *J Cancer Res Ther* 2010; 6: 342-3.
76. Kakati BR, Krishna K, Krishna SG, et al. Extensive extramedullary disease involving the colon in multiple myeloma: a case report and review of literature. *J Gastrointestinal Cancer* 2012; 43: 379-81.
77. Ebert EC, Nagar M. Gastrointestinal manifestations of amyloidosis. *Am J Gastroenterol* 2008; 103: 776-87.

Doručeno do redakce: 11. 3. 2013  
Přijato po recenzii: 25. 7. 2013

**Doc. MUDr. Andrea Janíková, Ph.D.**  
Interní hematologická a onkologická klinika  
Fakultní nemocnice Brno  
a Lékařská fakulta Masarykovy univerzity Brno  
Jihlavská 20  
625 00 Brno  
e-mail: ajanikova@fnbrno.cz