proLékaře.cz | 13.11.2026

Sarkoidóza – případ s málo obvyklými klinickými projevy

Paťavová V.[1], Drlík L.[1], Richterová B.[2], Pock L.[3]

[1]Dermatovenerologické oddělení, Šumperská nemocnice, a. s.
vedoucí oddělení prim. MUDr. Lubomír Drlík
[2]Dermatovenerologická ambulance, Zábřeh na Moravě
[3]Dermatohistopatologická laboratoř, Praha 8
vedoucí pracoviště doc. MUDr. Lumír Pock, CSc.

SOUHRN

Autoři popisují případ 55leté pacientky postižené sarkoidózou. Dermatologické postižení se manifestovalo erytémem na obličeji a málo obvyklými ichtyoziformními projevy na bércích a ložiskovou alopecií. Současně došlo k rozvoji oční a plicní formy onemocnění. Diagnóza byla primárně stanovena průkazem sarkoidálních granulomů z kožních biopsií. K vyléčení pacientky vedly systémově podávané kortikosteroidy.
Klíčová slova: sarkoidóza – granulom – ichtyoziformní projevy – alopecie

SUMMARY

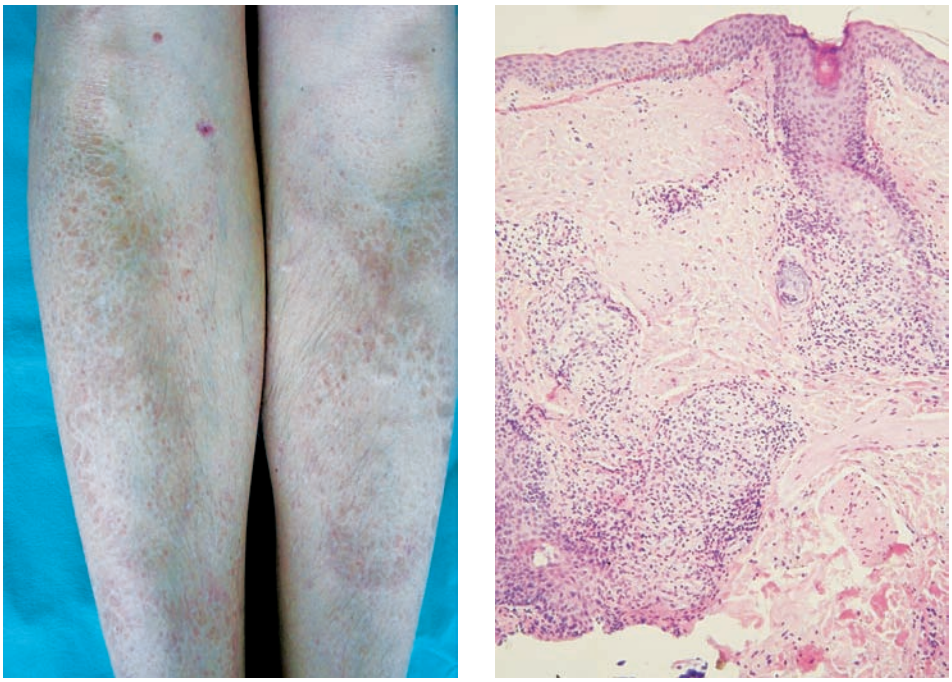
Sarcoidosis: a Case with Less Common Clinical Manifestations

The authors describe a case of a 55-year-old patient with sarcoidosis. Skin manifestation presented as facial erythema, unusual ichtyosiform lesions on the shins, and alopecia areata. At the same time ocular and pulmonary symptoms developed. The diagnosis was first established by finding of sarcoidal granulomas in skin biopsies. The patient was successfully cured by systemic corticosteroids.
Key words: sarcoidosis – granuloma – ichthyosis-like lesions – alopecia

Čes-slov Derm, 87, 2012, No. 5, p. 184–187

ÚVOD

Sarkoidóza je systémové granulomatózní onemocnění histologicky charakterizované tvorbou sarkoidálních (nekaseifikujících) granulomů [5, 12]. Etiologie a patogeneze sarkoidózy nejsou plně objasněny. Předpokládá se vliv neznámého perzistujícího antigenu, který vede k Th-1 imunitní reakci s následnou nespecifickou zánětlivou odpovědí a tvorbou granulomů. Antigeny mohou být *Mycobacterium tuberculosis*, *Mycoplasma* species, *Corynebacterium* species, spirochety, atypická mykobakteria, kovy, pyly a minerální prach. Genetická predispozice může mít vliv na vznik i na průběh onemocnění [2, 6].

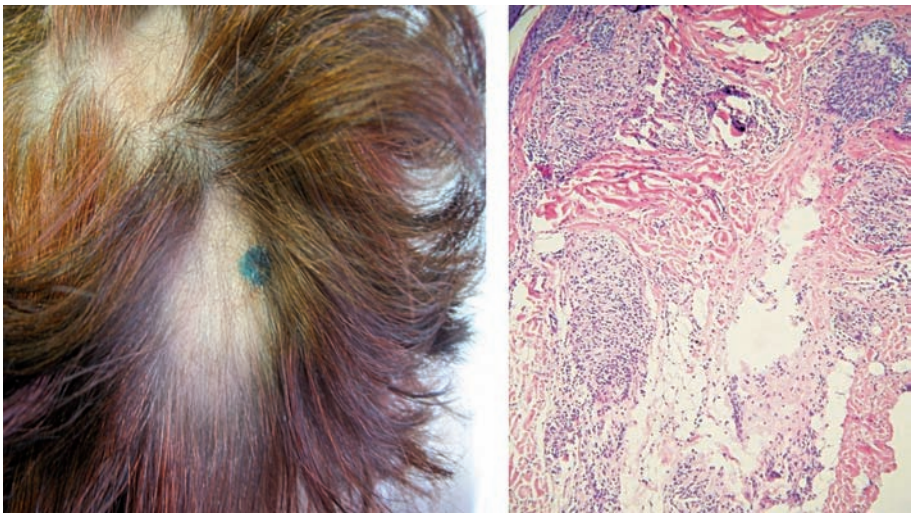


Obr. 1. Ichtyoziformní projevy na bércích, histologicky s průkazem mírné hyperkeratózy granulomů sarkoidálního typu (HE, 200x)

proLékaře.cz | 13.11.2026



Obr. 2. Anulární erytém na tváři



Obr. 3. Ložiska alopecie histologicky s průkazem granulomů sarkoidálního typu (HE, 200x)

POPIS PŘÍPADU

Pacientka,věku 55 let byla v lednu 2011 vyšetřena pro asymptomatické, 2 měsíce trvající, plošné projevy z šedohnědých polygonálních lamelózních šupin na předloktích a extenzorových plochách bérců (obr. 1).

Pacientka byla léčena očními kapkami s dexametazonem pro půl roku recidivující akutní uveitidu, jiné léky neužívala. V rodinné anamnéze udávala atopický ekzém u syna, alergie a jiná onemocnění neudávala, pracovala jako dělnice. Histologické vyšetření z kůže na ventrální straně bérce prokázalo subakutní superficiální dermatitidu. Pro klinicky suspektní povrchovou mykózu byla zahájena léčba zevními antimykotiky. V průběhu dalšího měsíce se ichtyoziformní projevy zvýraznily a nabyly většího rozsahu, na levé tváři se objevil anulární erytém (obr. 2) a ve kštici vznikla tři ostře ohraničená mírně zarudlá alopetická ložiska do velikosti 5 cm v průměru se zachovalou kresbou vlasových folikulů (obr. 3). Pacientka udávala únavu, bolesti kloubů a svalovou slabost. Další biopsie provedené z bérce (viz obr. 1), tváře a z alopetického ložiska (viz obr. 3) prokázaly v koriu sarkoidální granulomy, vyšetření přímou imunofluorescencí z ložiska na bérci i erytému na tváři bylo negativní.

Krevní obraz, základní biochemické vyšetření, antinukleární protilátky, protilátky proti extrahovatelným jaderným antigenům a revmatoidní faktor byly negativní, mykologická kultivace z bérců neprokázala mykotické postižení. Hladina vápníku, odpady vápníku v moči, rentgenový snímek hrudníku, spirometrie a bronchoalveolární laváž byly v normě. Patologické byly hodnoty laktátdehydrogenázy 4,75 μkat/l (referenční mez do 3,17 μkat/l), hladina sérového enzymu konvertujícího angiotensin – SACE 177 U/l (referenční mez 18–65 U/l), antiboreliových IgG protilátek 1,72 IP (referenční mez 0,8 IP), IgM protilátek 1,66 IP (referenční mez 0,8 IP), ale pozitivita nebyla metodou Western blot prokázána. Na základě histopatologických nálezů a hodnoty SACE byla indikována počítačová tomografie plic a nitrohrudních orgánů, která potvrdila diagnózu sarkoidózy plic III. stupně s nálezem oboustranných intersticiálních ložiskových změn a hraničně zvětšených lymfatických uzlin v med iastinu (obr. 4).

V téže době byla pacientka pro zhoršení očních potíží opakovaně vyšetřena oftalmologem a byl diagnostikován zánětlivý glaukom. Oční nález nebyl pro sarkoidózu charakteristický, chyběly uveitické uzlíky na duhovce i typické granulomy na sítnici. Kožní i plicní postižení velmi dobře regredovalo po nasazení celkové kortikosteroidní léčby Prednisonem (prednisonum) v dávce 0,8 mg/kg hmotnosti a den s postupnou redukcí dávky o 0,2 mg/kg/den vždy zhruba po třech týdnech. Za 3 týdny od zahájení této léčby došlo k podstatnému zlepšení ichtyoziformních projevů, erytém na obličeji zcela regredo-



Obr. 4. Nález počítačové tomografie – subpleurální ložisko sarkoidózy

proLékaře.cz | 13.11.2026

val a během několika dalších týdnů došlo k zarůstání alopetických ložisek. Současně došlo k poklesu SACE do normálních hodnot (49 U/l). Kontrolní počítačová tomografie po půl roce byla bez patologického nálezu. Při posledním očním vyšetření K půl roku od stanovení diagnózy sarkoidózy, byla u pacientky nově zachycena granulomatózní reakce na duhovkách, přední a střední uveitida sarkoidální etiologie. Z tohoto důvodu byl přechodně navýšen Prednison na 0,3 mg/kg/den a byla znovu ordinována lokální léčba dexamethasonem v očních kapkách a byla také indikována terapie glaukomu – tablety se 125 mg acetazolamidu 1krát denně a lokálně kapky s timololem 0,5 % 1krát denně.

DISKUSE

Dermatologické symptomy se vyskytují u 25–50 % pacientů se sarkoidózou vnitřních orgánů [5, 8]. Podle histopatologického obrazu se rozlišují specifické nálezy s granulomy a nespecifické kožní nálezy bez granulomů. Nejčastějším specifickým kožním projevem jsou červenohnědé papuly v obličeji a na krku. Charakteristickým projevem je lupus pernio. Velkouzlová (nodulární) sarkoidóza se manifestuje menším počtem specifických nodulů a plošnými infiltrovanými anulárními či serpiginózními ložisky [2, 5, 8, 9]. Nespecifické změny představuje především erythema nodosum. Vzhledem k tomu, že kožní léze mohou vykazovat různou morfologii, je kožní sarkoidóza známá jako jeden z „velkých napodobitelů" v dermatologii. Konkrétní projevy mohou zahrnovat papuly, zduření jizev, vředy, alopecii a ichtyózu. Získaná ichtyóza je často projevem systémového onemocnění a je spojena s maligním, endokrinním, metabolickým a infekčním onemocněním [2, 4, 6]. Ichtyoziformní sarkoidóza je vzácná kožní manifestace, u které se v 95 % případů prokáže systémové onemocnění, přičemž ichtyoziformní projevy předcházejí manifestaci systémových změn v průměru o tři měsíce. První zpráva o nálezu ichtyózy před určením diagnózy systémové sarkoidózy pochází z roku 1970 od Bravermana [3]. Od té doby bylo literárně zaznamenáno celkem 23 případů [4]. Histopatologické nálezy ichtyoziformní sarkoidózy prokazují kombinaci prvků získané ichtyózy a sarkoidózy. V biopsii se nalézá hyperkeratóza, ztenčení nebo absence stratum granulosum, epidermální akantóza a sarkoidální granulom [2, 4, 6]. Ložisková alopecie je zvláštním projevem sarkoidózy, pro kterou jsou typická atrofická, červenající a olupující se ložiska. Místní destrukce a jizvení může vést k trvalé alopecii [16, 17]. Histopatologické vyšetření hraje rozhodující roli a umožňuje rozlišení jiných, klinicky podobných dermatóz, jako jsou chronický diskoidní lupus erythematosus, lichen planopilaris a sklerodermie. V literatuře je zveřejněno 31 případů alopetické sarkoidózy [16]. Cílem léčby je snížit aktivitu onemocnění, což umožňuje růst vlasů v případech, kdy folikuly nebyly zničeny, nicméně sarkoidóza v oblasti kštice bývá na léčbu rezistentní [16, 17]. Oční postižení při sarkoidóze bývá popisováno asi u jedné čtvrtiny nemocných. Bývá přítomna nespecifická konjunktivitida, drobné granulomy na spojivce, skleritida, iridocyklitida a uveitida. Může se rozvinout katarakta, těžký sekundární glaukom nebo atrofie optického nervu, které mohou vést až ke slepotě [6, 12].

Diagnóza sarkoidózy je stanovena na základě klinických, histopatologických a laboratorních vyšetření. Sarkoidóza jako zánětlivé onemocnění je provázena zejména v akutním stadiu zvýšením sedimentace erytrocytů a C-reaktivního proteinu, dále se může nacházet zvýšení sérové alkalické fosfatázy, hyperurikémie, při svalovém postižení bývá vyšší kreatinfosfokináza. Hyperkalcémie a hyperkalciurie jsou následkem tvorby vitamínu D3 v granulomu. Enzym konvertující angiotensin (SACE) je produkován v epiteloidních buňkách granulomů, jeho hladiny jsou zvýšené až u 60 % pacientů postižených sarkoidózou. Test je vhodný ke sledování aktivity nemoci, průběhu léčby a k odhadu celkové nálože granulomů v těle. Tuberkulinový kožní test (PPD – Mantoux II) bývá u sarkoidózy negativní asi u 70 % nemocných [6, 10, 12]. V klinické a histopatologické diferenciální diagnóze je nutno odlišit zejména tuberkulózu, lupoidní leishmaniózu, granulomatosis disciformis Miescher, acne rosacea, extraintestinální projevy Crohnovy choroby, syfylis IV. stadia, granulom z kočičího škrábnutí a cizotělesný granulom [2, 5, 7, 13].

Kožní postižení zpravidla není indikací k celkové léčbě. V lokální terapii se uplatňují kortikosteroidní externa, intralezionální aplikace steroidů, kryoterapie a radioterapie. U rozsáhlých kožních projevů nebo při současném postižení dalších orgánů je možno zvážit podávání systémových kortikosteroidů. Dalšími léčebnými možnostmi jsou antimalarika, metotrexát nebo preparáty anti-tumor-nekrotizujícího faktoru alfa [1, 7, 11, 12, 14, 15, 18].

ZÁVĚR

Sarkoidóza je multiorgánové onemocnění, které může být včas diagnostikováno na základě kožních projevů. Zejména ichtyoziformní projevy a alopetická ložiska mohou být špatně diagnostikována a léčena, pokud není indikováno histologické vyšetření. U naší pacientky šlo o neobvyklou kombinaci řídce se vyskytujících kožních projevů spolu s oční a plicní manifestací. Důležitá byla spolupráce s ambulantními dermatology, oftalmology, pneumology a radiology během léčby i dalšího sledování pacientky.

LITERATURA

1. BADGWELL, C., ROSEN, T. Cutaneous sarcoidosis therapy updated. *J. Am. Acad. Dermatol.,* 2007, 56 (1), p. 69–83.
2. BOLOGNIA, J. L., JORIZZO, J. L., RAPINI, R. P. *Dermatology.* 3rd edition, Mosby: Montana, 2008, p. 1421–1426.
3. BRAVERMAN, I. M. „Sarcoidosis" Skin signs of internal disease. Philadelphia: WB Saunders, 1970, p. 516–531.
4. BRIAN, P. K., DORNECHIA, E. G., TODD, M. L. et al. Ichtyosiform sarcoidosis: A case report and review of the literature. *Dermatology online Journal,* Vol 16 (8), 2010, p. 5.
5. BURGDORF, W. H. C., PLEWIG, G., WOLFF, H. H., et al. *Braun-Falco's Dermatology.* 3rd edition, Springer, 2009, p. 1126–1132.
6. CALLEN, J. S., JORIZZO, J. L., BOLOGNIA, J. L. et al. *Dermatological signs of Internal dinase.* 4th edition, Saunders Elsevier, 2009, p. 287–295.
7. CALZADO, L., GALERA, C. M., ARRUE, I. et al. Subcutaneous sarcoidosis. *Dermatol. Clin.,* 2008, 26 (4), p. 553–556.
8. CETKOVSKÁ, P., PIZINGER, K., ŠTORK, J. *Kožní změny*

proLékaře.cz | 13.11.2026

u interních onemocnění. 1. vydání, Praha: Grada Publishing, 2010, s. 25–27.
9. HIGGINS, E., SALISBURY, J., DU VIVIER, A. Subcutaneous sarcoidosis. *Clin. Exp. Dermatol.,* 1993, 18 (1), p. 65–66.
10. HUTYROVÁ, B., PANTELIDIS, P., DRÁBEK, J. et al. Interleukin-1 gene polymorphisms in sarcoidosis and idiopathic pulmonary fibrosis. *Am. J. Respir. Crit. Care. Med.,* 2002, 165, p. 148–151.
11. KLENER, P. *Vnitřní lékařství.* 3. vydání. Praha: Galén, 2006, s. 399–400.
12. KOLEK, V. *Sarkoidóza. Známé a neznámé.* Praha: Avicenum, 1998, s. 239.
13. LACINA, L., KUBÍNKOVÁ, K., DOSTÁLOVÁ, G. et al. Sarkoidóza. *Čes.- slov. Derm.,* 2009, 84, s. 303–317.
14. PETŘEK, M., DRÁBEK, J., KOLEK, V. et al. CC chemokine receptor gene polymorphisms in Czech patients with sarcoidosis. *Am. J. Respir. Crit. Care Med.,* 2000, 58, p. 293–298.
15. ŠTORK, J. et al. *Dermatovenerologie.* 1. vydání. Praha: Galén, 2008, s. 239–241.
16. TEIXEIRA, G. P. G., PAULA, L. V., SOUSA, M. A. J. et al. Sarcoidosis cicatricial alopecia. *An. Bras. Dermatol.,* Vol. 78 (6), 2003, p. 719–722.
17. THAER, D., ZAHI, CH., BDOUR, A. Cicatrical alopecia due to sarcoidosis. *Dermatology online Journal,* Vol. 9 (1), 2003, p. 16.
18. WOLFF, K., GOLDSMITH, L. A., KATZ, S. I. et al. *Fitzpatrick's Dermatology in General Medicine.* 7th edition, New York: McGrawHill Medical, 2008, p. 1484–1492.

Do redakce došlo dne 11. 5. 2012.

Kontaktní adresa:
MUDr. Veronika Paťavová
Dermatovenerologické oddělení
Šumperská nemocnice, a. s.
Nerudova 41
787 52 Šumperk
email: veronika.patavova@centrum.cz

Dermatologický univerzitní nadační fond

Dermatologický univerzitní nadační fond
podporuje již šestým rokem
dermatovenerologii v České republice

- Poskytuje **stipendia** na pobyty na kožních pracovištích v německy mluvících zemích.
- Uděluje **ceny za nejlepší publikace roku** v časopisu Čs. dermatologie.
- Sponzoruje **Bartákovu cenu**.
- **Podporuje časopis** Česko-slovenská dermatologie a Českou dermatovenerologickou společnost ČLS JEP.
- **Financuje vzdělávání** v dermatovenerologii (kurzy, odborná setkání).



Dermatologický univerzitní nadační fond
partner českých dermatovenerologů

Arenberger Ettler Frey Resl