

Súčasný výskyt *BCR::ABL1* pozitívnej chronickej myelocytovej leukémie a Ph-negatívneho myeloproliferatívneho ochorenia

Concurrent occurrence of *BCR::ABL1*-positive chronic myeloid leukaemia and Philadelphia-negative myeloproliferative neoplasm

Slezáková K.¹, Sninská Z.¹, Bátorová A.¹, Žákovičová A.², Lukačková R.², Majerová L.², Marcinek J.³, Szépe P.³, Plank L.³, Rejlek K.⁴

¹ Klinika hematológie a transfúziológie LFUK a UNB

² Medirex a.s.

³ Univerzitná nemocnica Martin

⁴ II. onkologická klinika LF UK a NOÚ

SÚHRN: Chronická myelocytová leukémia (CML) sa vďaka liečbe inhibítormi tyrozinkináz (TKI) stala za posledné dve desaťročia dobre liečiteľným onkohematologickým ochorením pre väčšinu našich pacientov. Ich celkové prežívanie je porovnateľné s prežívaním tzv. bežnej populácie a CML je príčinou úmrtia len malej skupiny pacientov, ktorí sú rezistentní na viaceré TKI. Priaznivú prognózu pacientov s CML však môže okrem rezistencie na TKI negatívne ovplyvniť sekundárne malígne ochorenie alebo duplicitné klonálne ochorenie kostnej drene. V našom príspevku prezentujeme tri prípady pacientov s CML, u ktorých bolo diagnostikované aj Ph negatívne myeloproliferatívne ochorenie. Okrem našich skúseností s manažmentom týchto pacientov sa v článku zaoberáme aj prehľadom literatúry s touto problematikou.

KEŤOVÉ SLOVÁ: chronická myelocytová leukémia – inhibitory tyrozinkinázy – myelofibróza – ruxolitinib – splenomegália

SUMMARY: Chronic myeloid leukemia (CML) has become a treatable onco-hematological disease for most of our patients over the past two decades, thanks to tyrosinkinase inhibitors. Their overall survival is comparable to that of the general population and CML is the cause of death in only a small group of patients who are resistant to multiple TKIs. However, the favorable prognosis of CML patients may be negatively affected by secondary malignancy or duplicate clonal bone marrow disease, in addition to TKI resistance. We present a detailed description of clinical, cytomorphological and molecular characteristics of 3 CML patients with coexisting Ph negative myeloproliferative disorders with driver mutations. This article also provides a review of the literature on this issue.

KEY WORDS: chronic myeloid leukaemia – tyrosinkinase inhibitors – myelofibrosis – ruxolitinib – splenomegaly

ÚVOD

Myeloproliferatívne neoplázie (MPN) sú klonálne ochorenia kostnej drene, ktoré pochádzajú z kmeňovej krvotvornej bunky a prejavujú sa zvýšenou proliferáciou buniek myeloidnej línie [1]. Podľa WHO klasifikácie z roku 2022 patria medzi MPN chronická myelocytová leukémia, esenciálna trombocytémia (ET), polycytémia vera (PV), primárna myelofibróza, (PMF) ako aj zriedkavé ochorenia ako chronická neut-

rofilová leukémia, chronická eozinofilová leukémia, juvenilná myelomonocytová leukémia a inak nešpecifikované myeloproliferatívne neoplázie [2]. Diagnostika myeloproliferatívnych ochorení sa okrem klinického a hematologického laboratorneho nálezu opiera o molekulovo-genetické, cytogenetické a histologické vyšetrenie kostnej drene.

Pre definíciu *BCR::ABL1* pozitívnej chronickej myelocytovej leukémie (CML) je

nevyhnutné potvrdenie Ph chromozómu a/alebo *BCR::ABL1* fúzneho génu. Najčastejšími príznakmi CML sú bolesti brucha pri splenomegálii, únava, zhoršenie fyzickej kondície, chudnutie a v zriedkavých prípadoch pri extrémnej hyperleukocytóze aj prejavy hyperviskozity (zhoršenie videnia, bolesti hlavy, dýchavičnosť). Incidencia CML sa pohybuje od 0,7–1,0 prípadov na 100 000 obyvateľov [3]. CML predsta-

vuje približne 15 % leukémií. Prevalencia CML stúpa s úspešnosťou liečby inhibítormi tyrozinkínáz (TKI). Vďaka liečbe TKI sa v priebehu posledných dvoch desaťročí prognóza pacientov s CML dramaticky zlepšila. Ich prežívanie je podobné prežívaniu tzv. bežnej populácie. Hoci v súčasnosti dochádza k progresii CML do blastovej fázy len u cca 5 % pacientov, naďalej ide o situáciu s mimoriadne nepriaznivou prognózou [4]. Dobrú prognózu a kvalitu života pacientov s CML však môže negatívne ovplyvniť vznik duplicitného malígneho ochorenia či sekundárnej klonálnej evolúcie v kostnej dreni.

Ph negatívne MPN sú vo väčšine prípadov charakterizované prítomnosťou mutácie v tzv. *driver* génoch *JAK2*, *CALR* alebo *MPL*, pričom u väčšiny pacientov dokazujeme len jednu z týchto mutácií. Pre diagnózu Ph negatívnej MPN však nie je stanovenie mutácie v tzv. *driver* géne nevyhnutným diagnostickým kritériom [2]. Približne 10 % pacientov totiž nemá prítomnú ani jednu z týchto MPN špecifických *driver* mutácií a označujeme ich ako tzv. *triple* negatívnych [5]. Mutácia v géne *JAK2* je prítomná u viac ako 95 % pacientov s diagnózou PV, pričom najčastejšie ide o mutáciu V617F v exóne 14 (97 % pacientov) [6]. Mutácia V617F býva prítomná aj u cca 50 % pacientov s diagnózou ET a PMF. U približne 30 % pacientov s ET a PMF bez mutácie v *JAK2* géne dokazujeme prítomnosť mutácie *CALR* génu a u 4–8 % pacientov mutáciu v onkogéne *MPL* [7,8]. Prognostický význam môže mať vyšetrenie tzv. *non driver* mutácií, ktoré nie sú špecifické len pre Ph negatívne myeloproliferatívne ochorenia, ale aj pre manažment pacientov s akútnou myeloblastovou leukémiou. Vyšetrujú sa metódami sekvenovania novej generácie (NGS) a medzi tie, ktoré sú asociované s horšou prognózou patria mutácie v géne pre *ASXL1*, *EZH2*, *IDH1* a *IDH2*, *SRSF2* a *U2AF1*. Ich vyšetrenie je súčasťou aj prognostických kalulátorov pacientov s myelofibrózou (MIPPS70 a MIPPS70+) a prispieva napr. k indikácii vysokorizikového pacienta do

alogénnej transplantácie krvotvorných kmeňových buniek [9,10].

Súčasný výskyt *BCR::ABL1* pozitívnej CML a Ph negatívneho MPN je zriedkavý. V literatúre však boli publikované prípady Ph pozitívnej CML a *JAK2*-mutovaného myeloproliferatívneho ochorenia vo frekvencii 0,2–2,5 % [11]. Retrospektívnej analýze a prehľadu literatúry pacientov s diagnózou *BCR::ABL1* pozitívnej CML a MPN s mutáciou *CALR* sa venuje kolektív autorov v práci publikovanej v roku 2024 v časopise *Frontiers in Cell and Developmental Biology* [12]. Okrem prezentácie vlastného prípadu pacienta s *CALR* typ 1 pozitívnu primárnou myelofibrózou v prefibrotickom štádiu, u ktorého sa po 11 rokoch cytoreduktívnej liečby diagnostikovala *BCR::ABL1* pozitívna CML, sa autori podrobne venujú ďalším 23 prípadom získaným z prehľadu literatúry. Pri diagnostike kladú okrem stanovenia *BCR::ABL1* fúzneho génu a mutácií v génoch *JAK2*, *CALR* a *MPL* dôraz aj dôležitosť podrobného histologického vyšetrenie kostnej drene. V rámci histologického zhodnotenia je okrem posúdenia stupňa fibrózy, zastúpenia blastických elementov dôležité aj zhodnotenie morfológie megakaryocytov. Pri CML pozorujeme menšie, tzv. trpasličie formy, kým u pacientov s Ph negatívnou MPN sa v kostnej dreni vyskytujú skôr väčšie zhluky megakaryocytov. Problémom pacientov so súbežným výskytom Ph pozitívnej CML a Ph negatívnej MPN môže byť aj genetická nestabilita a tendencia k progresívnemu vývoju fibrózy s nie priaznivou prognózou.

Existujú tri možné „scenáre“ tejto situácie: vývoj Ph negatívneho myeloproliferatívneho ochorenia u pacienta so známou CML, stanovenie diagnózy CML v priebehu liečby myeloproliferatívneho ochorenia alebo súčasný diagnostikovanie oboch ochorení. V dostupnej odbornej literatúre sú publikované práce menších súborov pacientov, ale väčšinou len kazuistik takýchto prípadov. Spracovali sme prehľad literatúry s touto problematikou a uvá-

dzame tri kazuistiky pacientov so súčasným výskytom *BCR::ABL1* pozitívnej CML a Ph negatívneho myeloproliferatívneho ochorenia z pracoviska Kliniky hematológie a transfúziológie LFUK a UNB.

KAZUISTIKA 1

V prvej kazuistike uvádzame prípad pacienta s diagnózou CML, ktorá mu bola stanovená v roku 2006 ako 58 ročnému v nízkom riziku podľa Sokala s transkriptom e14a2 (zlom b3a2). Cytogenetický nález kostnej drene okrem dôkazu Ph chromozómu bol v norme. Histologické vyšetrenie kostnej drene ani vyšetrenie mutácie V617F v *JAK2* géne nebolo v úvode diagnózy realizované. Pacient mal v krvnom obraze leukocytózu $64 \times 10^9/l$ s typickým posunom k mladším vývojovým elementom granulopoézy a bazofiliou (8 %). Zastúpenie blastov v periférnej krvi bolo 2 %. Pacient mal aj anémiu (Hb 83 g/l) a miernu trombocytózu ($514 \times 10^9/l$). Pacient bol liečený imatinibom v štandardnej dávke 400 mg denne s dosiahnutím kompletnej hematologickej remisie s normalizáciou anémie a následne aj stabilnej optimálnej liečebnej odpovede až na úroveň MR⁵ (*BCR::ABL1* 0 % IS). Po ôsmich rokoch efektívnej terapie imatinibom sme však zaznamenali postupný vznik normocytovej normochrómnej anémie, ktorá sa prehĺbila až na úroveň ťažkého stupňa s potrebou podávania transfúzií erytrocytov. Spočiatku sme ako príčinu anémie predpokladali hematologickú toxicitu dlhodobej liečby imatinibom a liečbu sme preto v roku 2014 prerušili, avšak bez zlepšenia parametrov červeného krvného obrazu. Po vylúčení sekundárnych príčin anémie (krvácanie zo zažívacieho traktu, urologické vyšetrenie) sme v rámci diferenciálnej diagnostiky realizovali v roku 2017 histologické vyšetrenie kostnej drene so záverom myelofibrózy ťažkého stupňa. Dokázali sme prítomnosť mutácie V617F v *JAK2* géne na úrovni 33,3 %. *BCR::ABL1* fúzny gén nebol zistený. Cytogenetickým vyšetrením kostnej drene

sme dokázali t(8;9) v 17 metafázach bez dôkazu Ph chromozómu. V roku 2020 došlo u pacienta k vzniku symptomatickej splenomegálie a preto sme zahájili liečbu ruxolitinibom v dávke 15 mg 2× denne (s ohľadom na trombocytopéniu $102 \times 10^9/l$) s dosiahnutím parciálnej regresie veľkosti sleziny. Podávaním nízkych dávok prednizónu (20 mg denne) a erytropoetínu sme dočasne dosiahli nezávislosť pacienta na podávaní transfúzií erytrocytov. Klinický stav ako aj kvalita života pacienta sa výrazne zlepšili. CML zostávala naďalej v pásme hlbokkej molekulovej odpovede na úrovni MR⁵ (BCR::ABL1 0 % IS) bez liečby TKI.

V júli roku 2023 bol pacientovi diagnostikovaný karcinóm kože z Merkelových buniek v oblasti zápästia pravej hornej končatiny (obr. č. 1, archív autorky) s metastatickými ložiskami v oblasti axily. Pacientovi bola na pracovisku Národného onkologického ústavu zahájená liečba monoklonálnou protilátkou avelumabom. Absolvoval 11 podaní. V septembri roku 2024 došlo k pomerne náhlemu zhoršeniu klinického stavu pacienta: výrazná progresia splenomegálie, vznik až tenzného ascitu s nutnosťou opakovaných punkcií, prehĺbenie anémie (hemoglobín 70 g/l) a trombocytopénie ($48 \times 10^9/l$) na úroveň ťažkého stupňa a vzniku leukocytózy ($18 \times 10^9/l$) s vyplavovaním blastov (3 %) a typickým leukoerytoblastovým obrazom. Okrem pretrvávania mutácie V617F v géne *JAK2* sme pacientovi v čase progresie ochorenia dokázali aj mutáciu v géne *ASXL1*. Pacient zomrel v októbri 2024 na akceleráciu myelofibrózy 18 rokov od stanovenia diagnózy CML s pretrváváním BCR::ABL1 negatívnosťou.

KAZUISTIKA 2

Druhá kazuistika popisuje prípad pacienta, ktorému sme v roku 2017 vo veku 55 rokov diagnostikovali CML vo vysokom riziku podľa Sokala aj ELTS so zlomom e13a2 (b2a2), bez nepriaznivých cytogenetických aberácií v karyotype kostnej drene a súčasne aj myelofibrózu s mutáciou v géne *CALR* v strednom-2 ri-



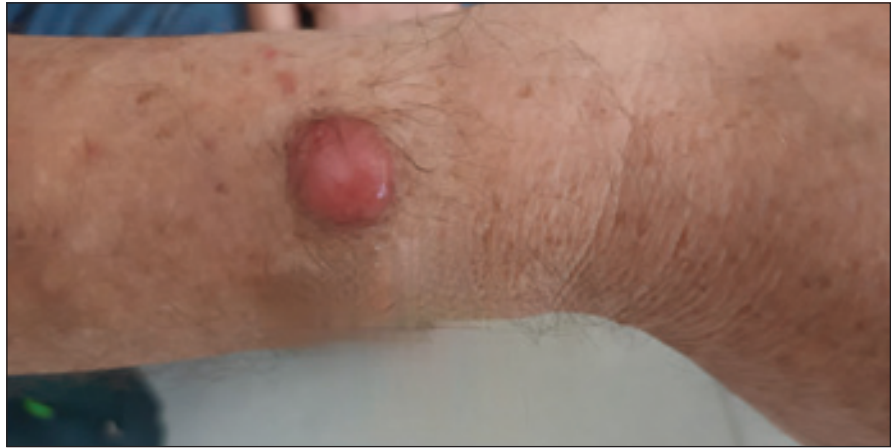

Obr. 1. Karcinóm kože z Merkelových buniek (archív autorky).

ziku podľa skórovacieho systému DIPPS plus. Z dôvodu vstupnej stratifikácie pacienta do skupiny pacientov s vysokým rizikom a pri neprítomnosti zásadnej prekážky zo strany pridružených ochorení, sme sa v 1. línii priklonili k liečbe nilotinibom v štandardnej dávke pre 1. líniu 300 mg dvakrát denne. Dasatinib v tom čase nemal úhradu do terapie 1. línie pacientov s CML. Pacient dosiahol podľa ELN odporúčaní pre monitoring liečby pacientov s CML optimálnu liečebnú odpoveď vo všetkých požadovaných míľnikoch a aktuálne v čase písania tohto článku je na úrovni hlbokkej molekulovej odpovede MR4. V auguste roku 2022 sme pre progresiu splenomegálie pri myelofibróze zahájili liečbu ruxolitinibom v dávke 10 mg dvakrát denne a súčasne sme redukovali dávku nilotinibu na 300 mg jedenkrát denne s udržiavaním molekulovej odpovede v pásme MR3 až MR4. K redukovaným dávkam sme sa priklonili z dôvodu obáv rizika možnej hematologickej toxicity pri súbežnom podávaní nilotinibu a ruxolitinibu. Žiaľ od júla 2024 došlo u pacienta k progresii myelofibrózy v zmysle prehĺbenia anémie na úroveň ťažkého stupňa (Hb < 80 g/l) so vznikom transfúznej závislosti na podávaní erytrocytov ako aj rastu veľkosti sleziny. Počet leukocytov aj trombocytov bol v norme. Blasty v nátere periférnej krvi neboli prítomné. Liečba ruxolitinibom začala strácať efekt. Pacient vzhľadom na novo

nadobudnuté pridružené ochorenia (arteriálna hypertenzia, pľúcna artériová hypertenzia na rozhraní ľahkého až stredne závažného stupňa, anamnéza abúzu alkoholu) nie je vhodným kandidátom na realizáciu alogénnej transplantácie kmeňovými krvotvornými bunkami. Na zváženie je zmena liečby na fedratinib alebo momelotinib, ktoré však v čase písania tohto článku nemajú v Slovenskej republike určenú úhradu zo strany zdravotného poistenia. Vzhľadom na osciláciu molekulovej odpovede medzi úrovňou MR3 a MR4 nezvažujeme u pacienta vysadenie liečby nilotinibom a pokračujeme v podávaní zníženej dávky 300 mg denne.

KAZUISTIKA 3

V tretej kazuistike prezentujeme prípad pacientky s diagnózou CML, ktorá bola stanovená v roku 2012 vo veku jej 60 rokov v nízkom riziku podľa Sokala so zlomom e13a2 (b2a2). Vstupne bola prítomná leukocytóza $54,49 \times 10^9/l$ s typickou bazofiliou (3 %), s vyplavovaním myelocytov a metamyelocytov do periférnej krvi, bez prítomnosti blastických buniek. Hemoglobín a počet trombocytov bol v norme. Splenomegália prítomná nebola. Pacientka bola liečená v 1. línii imatinibom v dávke 400 mg denne s dosiahnutím optimálnej liečebnej odpovede vo všetkých míľnikoch odporúčaní. V roku 2020 sme pre opakovaný záchyt miernej trombo-

cytózy (okolo $500 \times 10^9/l$) realizovali diferenciálne diagnostický proces a zistili prítomnosť mutácie V617F v *JAK2* géne. Počet leukocytov, erytrocytov a hemoglobínu bol v norme ako aj enzýmu LDH a erytropoetínu (12,70 mU/ml). *BCR::ABL1* transkript vo vzorke periférnej krvi nebol detekovaný (*BCR::ABL1* 0 %). Karyotyp kostnej drene bol v norme. Doplnili sme histologické vyšetrenie kostnej drene so záverom myeloproliferatívneho ochorenia typu ET. Pacientka okrem antiagregačnej profylaxie doposiaľ nevyžaduje cytoredukčnú liečbu. Je v observácii bez akýchkoľvek symptómov a komplikácií zo strany ET.

V roku 2022 sme v štádiu hlbokoj molekulej odpovede na úrovni MR4,5 liečbu imatinibom prerušili v rámci pokusu o remisiu bez liečby (*treatment free remission* – TFR). Po necelých 2 mesiacoch prerušenia terapie došlo k včasnému vzostupu *BCR::ABL1* transkriptu v periférnej krvi na úroveň MR3. Vrátili sme sa preto k liečbe imatinibom s rýchlym dosiahnutím molekulo vo nedetekovateľnej leukémii (*BCR::ABL1* 0 % IS).

DISKUSIA

Do skupiny myeloproliferatívnych ochorení patrí *BCR::ABL1* pozitívna CML a Ph negatívne MPN. Pre diagnózu *BCR::ABL1* pozitívnej CML je kľúčový Ph chromozóm a *BCR::ABL1* fúzny gén, ktorý je zodpovedný za konštitutívnu tyrozinkinázovú aktivitu. V patogenéze Ph negatívnych MPN je zásadná prítomnosť mutácie v génoch *JAK2*, *CALR* alebo *MPL*. Ich súčasná prítomnosť u jedného pacienta je veľmi vzácna. Približne 10 % pacientov s ET a myelofibrózou môže byť tzv. *triple* negatívnych (mutácie v géne *JAK2*, *CALR* a *MPL* nie sú prítomné). U malého percenta pacientov s Ph negatívnym myeloproliferatívnym ochorením sa môžeme stretnúť s koexistenciou mutácie v géne pre *CALR* a *MPL*. Tzv. „duálne“ myeloproliferatívne ochorenie (*BCR::ABL1* pozitívna CML + Ph negatívna MPN) zatiaľ nie je súčasťou WHO klasifikácie myeloproliferatívnych ochorení a v literatúre

sú dostupné údaje prevažne malých súborov a kazuistík. *BCR::ABL1* fúzny gén a mutácia v génoch *JAK2*, *CALR* a *MPL* môžu byť súčasťou jedného klonu alebo nezávislých klonov buniek a môžu sa prejavovať v sekvencii v rámci komplexného procesu [13]. V klinickom a hematologickom laboratórnom náleze sa môžu následne „prekrývať“ črty CML a Ph negatívnej MPN. V literatúre boli publikované aj nálezy mutácie V617F génu *JAK2* ako súčasť CHIP (*clonal hematopoiesis of indeterminate potential*), bez klinických či laboratórnych prejavov Ph negatívneho myeloproliferatívneho ochorenia. Prevalencia CHIP u ľudí vo veku 50–60 rokov je okolo 5 % [14].

Podľa údajov z registra MPN pacientov v Johns Hopkins Hospital v Baltimore bol zaznamenaný 0,6 % výskyt *BCR::ABL1* pozitívnej CML u pacientov s Ph negatívnym myeloproliferatívnym ochorením. CML sa u týchto pacientov diagnostikovala v rozpätí od 10 do 36 rokov od stanovenia diagnózy Ph negatívnej MPN (15). V práci kolektívu autorov z univerzity v Pensylvánii sa uvádza 0,4 % frekvencia súčasnej pozitivity *BCR::ABL1* fúzneho génu a mutácie V617F v géne *JAK2* pozitivity pri analýze 1570 pacientov s diagnózou MPN. Išlo o 11 pacientov, z ktorých u siedmich sa potvrdila myelofibróza [11].

Zaujímavý klinický prípad bol publikovaný kolektívom autorov z hematologického pracoviska v Gdansk. Zdieľajú kazuistiku pacienta s diagnózou primárnej myelofibrózy s mutáciami génov *CALR* a *AXL1*, u ktorého vznikla CML 13 rokov od stanovenia diagnózy PMF [16]. Pacient bol súčasne liečený TKI inhibítorom a ruxolitínom podobne ako náš pacient z druhej kazuistiky.

Retrospektívnej analýze súčasného výskytu MPN s mutáciou génu *CALR* pozitívnej a *BCR::ABL1* pozitívnej CML sa venuje práca talianskeho kolektívu autorov z univerzity v Bologni, ktorí spracovali 23 prípadov z literatúry a podrobnejšie sa venujú prípadu pacienta s pozitívnou myelofibrózou v prefibrótickom štádiu s mutáciou génu *CALR*, ktorému

bola diagnostikovaná *BCR::ABL1* pozitívna CML po 11 rokoch od stanovenia prvej diagnózy [12]. Pacient bol liečený nilotinibom a súčasne aj ruxolitínom, podobne ako náš pacient z kazuistiky č. 2.

Ruxolitínib je selektívny inhibítor JAK 1 a JAK 2 kináz. Je indikovaný u pacientov so symptomatickou PMF a u pacientov s PV, ktorým zlyhala liečba hydroxykarbamidom. Jeho benefit v manažmente pacientov s týmito diagnózami je nepopierateľný a dokázali to viaceré medzinárodné randomizované klinické štúdie (napr. klinická štúdia RESPONSE, COMFORT-I a COMFORT-II) ako aj retrospektívne analýzy súborov pacientov z tzv. bežnej klinickej praxe [17–19]. Kľúčovým benefitom liečby ruxolitínom je nielen zmenšenie splenomegálie a ústup príznakov ochorenia, ale aj zlepšenie celkového prežívania a kvality života pacientov. Úskalím liečby ruxolitínom je okrem známej a väčšinou dobre manažovateľnej myelosupresie aj zvýšený výskyt nemelanómových kožných nádorov. V klinickej štúdii COMFORT-II bol 17,1 % výskyt nemelanómových kožných karcinómov u pacientov v ramede s ruxolitínom v porovnaní 2,7 % výskytom v ramene pacientov liečených podpornou terapiou [20]. Najčastejšie ide o bazocelulárny a skvamocelulárny karcinóm [21]. Pred zahájením liečby, ako aj v pravidelných intervaloch počas terapie ruxolitínom, sa odporúčajú pravidelné dermatologické prehliadky a edukácia pacienta.

Karcinóm z Merkelových buniek (*Merkel cell carcinoma* – MCC) je primárny neuroendokrinný nádor kože, ktorého výskyt je relatívne vzácny. Najčastejšie postihuje tie oblasti kože, ktoré sú vystavené intenzívnejšej expozícii slnečnému žiareniu, ako napr. tvár, krk a končatiny [22, 23]. Ide o nádor s agresívnym správaním a rýchlym rastom, a je druhou najčastejšou príčinou úmrtí zo skupiny kožných nádorových ochorení. Klinicky sa prejavuje ako nodulárny útvar červenofialovej farby, ktorý môže na povrchu exulcerovať (viď obr. 1, archív au-

torky). V tejto forme sme ho pri pravidelnej kontrole „zachytili“ u nášho pacienta z kazuistiky č. 1. Ide o prvý prípad MCC u pacienta liečeného ruxolitinibom na našom pracovisku. Podľa údajov z odbornej literatúry sa MCC vyskytuje častejšie u imunosuprimovaných pacientov a imunosupresia je jeden z hlavných rizikových faktorov vzniku tohto kožného nádoru [24].

Pacientom s CML a myelofibrózou je možné podávať TKI v kombinácii s ruxolitinibom. Pri súbežnom podávaní inhibítorov tyrozínkinázy a ruxolitinibu však nesmieme zabúdať na možné liekové interakcie. Interakcia medzi imatinibom, nilotinibom a ruxolitinibom však nie je klinicky signifikantná (podľa Drug Interaction Checker, k dispozícii na www.drugs.com) [25]. Klinicky významnejšia je lieková interakcia medzi dasatinibom, ponatinibom a ruxolitinibom, najmä v súvislosti so zvýšeným rizikom možného krvácania pri trombocytopénii, ktorá sa môže pri tejto kombinácii liekov objaviť ako prejav hematologickej toxicity. Na zvýšenom riziku krvácania sa môže podieľať aj dysfunkcia trombocytov, ktorá bola dokázaná *in vitro* pri terapii dasatinibom [26]. Za účelom redukcie rizika farmakologickej toxicity je na zváženie modifikácia dávky ruxolitinibu alebo TKI v závislosti na konkrétnom prípade a aktuálnych parametroch krvného obrazu. Pri užívaní týchto liekov nesmie pacient konzumovať grapefruit ani produkty či nápoje s obsahom tohto ovocia.

ZÁVER

Súčasný výskyt CML a Ph negatívneho MPN je zriedkavý. Na túto situáciu však treba myslieť najmä u pacientov s CML, ktorí počas liečby TKI vyvinú nezvyčajne dlhú cytopéniu, alebo u nich napriek dôkazu optimálnej molekulovej odpovede zaznamenáme vznik splenomegálie, erytrocytózy, trombocytózy, alebo prítomnosť menej zreých foriem granulocytov v periférnej krvi. Pacientom, ktorí spĺňajú kritériá na remisiu bez liečby, môžeme navrhnúť prerušenie terapie TKI za podmienok pravidel-

ného monitorovania krvného obrazu a *BCR::ABL1* transkriptov v periférnej krvi [27]. V ich ďalšom manažmente sa tak môžeme zamerať na liečbu Ph negatívneho MPN.

Pokročilá fibróza kostnej drene môže negatívne ovplyvniť priebeh liečby CML. Problémom sú najmä anémia a trombocytopénia, ktoré môžu limitovať podávanie adekvátnych dávok TKI a zhoršiť liečebnú odpoveď na TKI. Okrem skráteného prežívania dochádza aj k zhoršeniu kvality života pacienta s CML, ktorý musí navštevovať svojho hematológa častejšie ako „bežný“ CML pacient a okrem liečby CML vyžaduje liečbu duplicitného hematologického ochorenia (napr. ruxolitinib, erytropoetín, transfúzie erytrocytov). U pacientov s vysokorizikovou myelofibrózou je zvýšené riziko transformácie ochorenia do sekundárnej AML. Celkové prežívanie tejto skupiny pacientov je krajne nepriaznivé. U vybranej skupiny pacientov je potrebné zvážiť alogénnu transplantáciu krvotvorných kmeňových buniek.

Literatúra

1. Paz DL, Kralovics R, Skoda RC, et al. Genetic basis and molecular profiling in myeloproliferative neoplasms. *Blood*. 2023;141(16):1909–1921.
2. Khoury JD, Solary E, Abal O, et al. The 5th edition of the World Health Organisation classification of haematolymphoid tumours: myeloid and histiocytic/dendritic neoplasms. *Leukemia*. 2022;36:1703–1719.
3. Höglund M, Sandin F, Simonsson B. Epidemiology of chronic myeloid leukemia: an update. *Ann Hematol*. 2015;94(Suppl 2):S241–S247.
4. Brioli A, Lomaia E, Fabisch C, et al. Management and outcome of patients with chronic myeloid leukemia in blast phase in the tyrosine kinase inhibitor era – analysis of the European LeukemiaNet Blast Phase Registry. *Leukemia*. 2024;38:1072–1080.
5. Kráľová B, Kapraľová Hlušíčková K, Divoký V, et al. Nové poznatky v patofyziológii Ph-negatívnych myeloproliferatívnych neoplázií. *Transfúze Hematol Dnes*. 2021;27(3):208–217.
6. Tefferi A, Barbui T. Polycythemia vera: 2024 update on diagnosis, risk-stratification, and management. *Am J Hematol*. 2023;98(9):1456–1487.
7. Elala YC, Lasho TL, Gangat N, et al. Calreticulin variant stratified driver mutational status and prognosis in essential thrombocythemia. *Am J Hematol*. 2016;91:503–506.
8. Boyd EM, Bench AJ, Goday-Fernandez A, et al. Clinical utility of routine MPL exon 10 analysis in the diagnosis of essential thrombocythemia and primary myelofibrosis. *Br J Haematol*. 2010;149:250–257.
9. Vannucchi AM, Lasho TL, Guglielmelli P, et al. Mutations and prognosis in primary myelofibrosis. *Leukemia*. 2013;27:1861–1869.
10. Tefferi A, Guglielmelli P, Lasho TL, et al. MIPSS70+ version 2.0: mutation and karyotype-enhanced International Prognostic Scoring System for primary myelofibrosis. *J Clin Oncol*. 2018;36(17):1770–2018.
11. Soderquist CR, Ewalt MD, Czuchlewski DR, et al. Myeloproliferative neoplasms with concurrent BCR-ABL1 translocation and JAK2 V617F mutation: a multi-institutional study from the bone marrow pathology group. *Modern Pathol*. 2018;31:690–704.
12. Zanelli M, Fragliasso V, Loscocco G, et al. Chronic myeloproliferative neoplasms with concomitant CALR mutation and BCR::ABL1 translocation: diagnostic and therapeutic implications of a rare hybrid disease. *Front Cell Dev Biol*. 2024;12:1391078.
13. Lorenzo M, Grille S, Stevenazzi M. Emergence of BCR-ABL1 chronic myeloid leukemia in a JAK-V617F polycythemia vera. *J Hematol*. 2020;9:23–29.
14. McKerrell T, Park N, Moreno T, et al. Leukemia-associated somatic mutations drive patterns of age-related clonal hemopoiesis. *Cell Rep*. 2015;10:1239–1245.
15. Hochman MJ, Smith BD, Karantanos T, et al. Chronic myeloid leukemia (CML) evolves from Philadelphia chromosome-negative myeloproliferative neoplasms (MPNs) with unexpected frequency. *Int J Hematol*. 2023;117:456–462.
16. Sobieralski P, Bieniaszewska M, Leszczyńska A, et al. Secondary chronic myeloid leukemia in a patient with CALR and ASXL1-mutated primary myelofibrosis. *Int J Hematol*. 2022;116(3):442–445.
17. Verstovsek S, Vanucchi AM, Griesshammer M, et al. Ruxolitinib versus best available therapy in patients with polycythemia vera: 80-week follow up from the RESPONSE trial. *Haematologica*. 2016;101(7):821–829.
18. Verstovsek S, Gotlib J, Mesa RA, et al. Long-term survival in patients with myelofibrosis treated with ruxolitinib for myelofibrosis: COMFORT-I and COMFORT-II pooled analyses. *J Hematol Oncol*. 2017;10:156.
19. Weinbergerová B, Čičáková P, Palová M, et al. Zkušenosti s léčbou ruxolitinibem u pacientů s myelofibrózou a pravou polycytémií na českých hematologických pracovištích. *Transfúze Hematol Dnes*. 2017;23(1):30–40.
20. Harrison CN, Vannucchi AM, Kiladjian J-J, et al. Long-term findings from Comfort-II, a phase 3 study of ruxolitinib vs best available therapy for myelofibrosis. *Leukemia*. 2016;30:1701–1707.
21. Rampotas A, Carter-Brzezinsky L, Somerville T, et al. Outcomes and characteristics of

nonmelanoma skin cancers in patients with myeloproliferative neoplasms on ruxolitinib. *Blood*. 2024;143(2):178–182.

22. Pilotti S, Rilke F, Lombardi L, et al. Neuroendocrine (Merkel cell) carcinoma of the skin. *Am J Surg Pathol*. 1982;6:243–254.

23. Ratner D, Nelson B, Brown MD, et al. Merkel cell carcinoma. *J Am Acad Dermatol*. 1993;29:143–156.

24. Paulson KG, Iyer JG, Blom A, et al. Systemic immune suppression predicts diminished Merkel cell carcinoma-specific survival independent of stage. *J Invest Dermatol*. 2013;133(3):642–646.

25. Drug Interaction Checker - Find Unsafe Combinations; www.drugs.com

26. Cardama-Quintas A, Han X, Kantarjian H, et al. Dasatinib-induced platelet dysfunction. *Blood*. 2007;110(11):2941.

27. Hochhaus A, Baccarani M, Silver RT, et al. European LeukemiaNet 2020 recommendations for treating chronic myeloid leukemia. *Leukemia*. 2020;34(4):966–984.

PODIEL AUTOROV NA PÍSÁNÍ RUKOPISU

SK – liečba pacientov, písanie rukopisu

SZ – liečba pacientov

BA – revízia rukopisu

ŽA, LR, ML – laboratórna diagnostika, monitoring liečby

MJ, SP, PL – histologická diagnostika

ČESTNÉ PREHLÁSENIE

Autori práce prehlasujú, že v súvislosti s témou, prípravou a písaním tohto rukopisu nie sú v kon-

flikte záujmov a práca nebola finančne podporovaná farmaceutickou spoločnosťou.

Do redakcie doručeno dne: 15. 3. 2025.

Prijato po recenzi dne: 12. 8. 2025.

MUDr. Katarína Slezáková, PhD

Klinika hematológie

a transfúziológie LFUK

a Univerzitetnej nemocnice Bratislava

Antolská 11

851 07 Bratislava

Slovensko

e-mail: slezakova@pe.unb.sk,

slezak.katarina@gmail.com