

Atraumatické heterotopické osifikáty po respiračnom zlyhaní a prolongovanej mechanickej ventilácii: kazuistika

Atraumatic heterotopic ossification after pulmonary failure and prolonged mechanical ventilation: case report

Ján Kl'oc jr¹, Boris Šteňo², Ján Kl'oc sr¹

¹Oddelenie ortopedie, FNŠP J.A. Reimana, Prešov

²II. ortopedicko- traumatologická klinika LF UK a UNB, Nemocnica sv. Cyrila a Metoda, Bratislava

✉ **doc. MUDr. Boris Šteňo, PhD.** | steno@pe.unb.sk | www.unb.sk

Received | Doručené do redakcie | Doručeno do redakce 14. 7. 2021

Accepted | Prijaté po recenzii | Přijato po recenzii 4. 8. 2021

Abstrakt

Heterotopická osifikácia je známa často sa vyskytujúca komplikácia po úrazoch, operáciách pohybového aparátu a neurotraume. Prezентujeme prípad pacientky, u ktorej došlo k rozvoju heterotopických osifikátov s obrazom kostnej ankylozy bedrových kĺbov po prolongovanej umelej pľúcnej ventilácii z dôvodu pľúcneho zlyhania pri chrípkovej pneumónii H1N1. Atraumatická heterotopická osifikácia sa vyskytuje u kriticky chorých pacientov vyžadujúcich mechanickejšiu ventiláciu, vrátane pacientov s COVID-19. Imobilizáciu a umelú pľúcnu ventiláciu považujeme za možné príčiny heterotopickej osifikácie. Včasná diagnostika a implementácia potenciálne preventívnych a terapeutických možností, ako podávanie nesteroidných antireumatík a vhodná rehabilitačná liečba, sú potrebné na zníženie morbidítu u rizikových pacientov. Chirurgická excízia heterotopických osifikátov musí byť správne načasovaná s ohľadom na riziko recidívy a ireverzibilné poškodenie postihnutého kĺbu.

Kľúčové slová: COVID-19 – heterotopická osifikácia – umelá pľúcna ventilácia

Abstract

Heterotopic ossification is well-described, often complication after musculoskeletal trauma, surgery and neurotrauma. We present a patient who developed heterotopic ossification of hip joints with bony ankylosis after prolonged artificial pulmonary ventilation because of pulmonary failure after H1N1 pneumonia. Atraumatic heterotopic ossification occurs in critically ill patients after mechanical ventilation, including patients with COVID-19 disease. We consider immobilization and artificial pulmonary ventilation as a possible causal factors of heterotopic ossification. Early diagnosis and implementation of potential preventive and therapeutic tools, such as anti-inflammatory drugs and appropriate physiotherapy, are needed to decrease morbidity in patients with risk factors. The timing of surgical excision must be considered according to a risk of recurrence and irreversible joint damage.

Key words: artificial mechanical ventilation – COVID-19 – heterotopic ossification

Úvod

Heterotopická osifikácia je proces, pri ktorom vzniká ekotopická lamelárna kosť v mäkkých extraskeletárnych štruktúrach, najčastejšie v okolí veľkých kĺbov [1]. Prejavuje sa

bolesťami kĺbov a svalov, funkčným obmedzením kĺbov, môže spôsobiť útlak nervovo-cievnych štruktúr a vznik tlakových dekubitov [2].

Heterotopické osifikáty (HO) vznikajú pri rôznych patologických stavoch a možno ich rozdeliť na 3 základné subtypy [3]: geneticky podmienené, posttraumatické a neurogénne. Geneticky podmienené formy zahŕňajú autotomálne dominantne dedičné ochorenia **fibrodysplasia ossificans progressiva** a **progressívna kostná heteroplázia** s generalizovaným výskytom osifikátov [4,5].

Posttraumatické HO vznikajú ako dôsledok priameho poškodenia štruktúr pohybového aparátu po úrazoch alebo operáciách, často sa vyskytujú tiež po popáleniach [2].

Neurogénne HO vznikajú najčastejšie ako komplikácia pri patologických stavoch spojených s traumatickým poškodením centrálného nervového systému (CNS) [3], ako sú úrazy mozgu (TBI -Traumatic Brain Injury) a miechy (SCI – Spinal Cord Injury) [6]. Avšak sú popísané aj prípady neurogénnych HO po infekciách CNS (encefalitída, poliomyelitída alebo tetanus), mozgových tumoroch, náhlych cievnych mozgových príhodách a Guillainovom-Barého syndróme [3,7].

Prinášame prípad pacientky bez anamnézy úrazu, operácie, popálenín alebo traumatického poškodenia CNS, u ktorej došlo k vzniku heterotopických osifikátov s obrazom kostnej ankylozy bedrových kĺbov po prolongovanej umelej pľúcnej ventilácii (UPV) pre pľúcne zlyhanie pri chrípkovej pneumónii H1N1. V časti diskusia prinášame prehľad v literatúre popísaných HO, ktoré vznikli atraumaticky u pacientov po prolongovanej UPV a rozoberáme aspekty ich etiopatogenézy a správneho načasovania chirurgickej excízie.

Kazuistika

59-ročná žena, 20 rokov sledovaná a liečená pre psoriázu, bola vo februári 2011 prijatá na Oddelenie pneumológie Nemocnice A. Leňa Humenné pre týždeň trvajúci febrilný stav so suchým dráždivým kašľom, dušnosťou a RTG-nálezom obojstranných rozsiahlych infiltrátov typu mliečneho skla na pľúcach. Pre pokles saturácie kyslíka na 60 % a ďalšie zhoršovanie stavu bola pacientka preložená na Oddelenie anesteziológie a intenzívnej medicíny (OAIM) s nutnosťou intubácie a UPV. Po 17 dňoch kontinuálnej analgosedácie a podpore katecholamínmi bola pacientka postupne prevedená na spontánnu ventiláciu a extubovaná. Vzhľadom na röntgenologický, klinický a mikrobiologický nález bola počas hospitalizácie na OAIM podávaná antibiotická a antivirotická liečba v 3-kombinácii – Tamiflu, Meropenem, Colimycin.

Po prebudení z umelého spánku sa pacientka sťažovala na silné bolesti v oblasti bedrových kĺbov s výrazným obmedzením hybnosti. Stav bol uzavretý ako postinfekčná paraparéza dolných končatín a bola začatá rehabilitácia. Po obdržaní výsledku sérologického vyšetrenia, ktoré potvrdilo chrípkovú pneumóniu H1N1, bola pacientka preložená v stabilizovanom stave na Oddelenie pneumológie, odkiaľ bola po 1 mesiac trvajúcej hospitalizácii preložená do Národného rehabilitačného centra Kováčová.

Napriek dlhodobej intenzívnej rehabilitácii pretrvávalo výrazne funkčné obmedzenie bedrových kĺbov. RTG-sníмка panvy 1 rok po umelej pľúcnej ventilácii potvrdila výskyt mohutných paraartikulárnych heterotopických

Obr. 1 | Atraumatické heterotopické osifikáty s obrazom kostnej ankylozy bedrových kĺbov 1 rok po umelej pľúcnej ventilácii



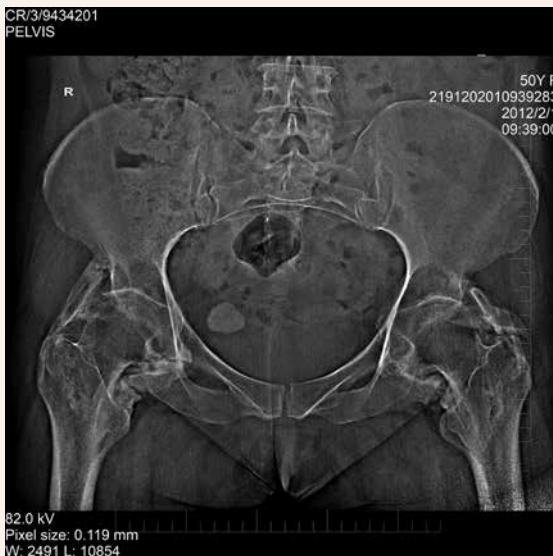

Obr. 2 | Stav po parciálnej exstirpácii heterotopických osifikátov v teréne lokálnej osteoporózy s rozvojom nekrózy hlavy femuru



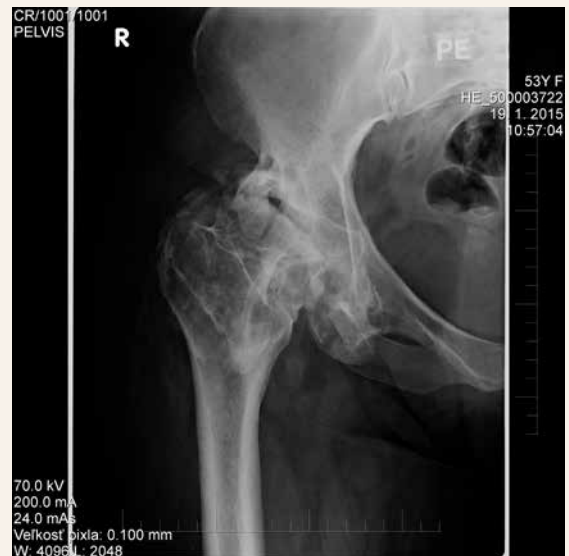

kých osifikátov oboch bedrových kĺbov s obrazom kostnej ankylozy (obr. 1).

Na naše pracovisko bola pacientka odoslaná za účelom operačného riešenia stavu 3 roky po vzniku HO s nulovou hybnosťou bedrových kĺbov. V apríli 2014 bola vykonaná parciálna exstirpácia osifikátov z oblasti pravého bedrového kĺbu, avšak pooperačne došlo k nekróze hlavy femuru s jej kraniálnou sublúxiou (obr. 2). Stav bol v decembri 2015 riešený implantáciou totálnej endoprotézy (obr. 3). Vzhľadom na výborný funkčný výsledok bez recidívy heterotopických osifikátov v oblasti pravého bedrového kĺbu bol indikovaný operačný zákrok vľavo. V decembri 2016 bola vykonaná exstirpácia HO z okolia ľavého bedrového kĺbu s implantáciou totálnej endoprotézy v jednej dobe (obr. 4). Pri kontrolnom vyšetrení v decembri 2017 pacientka dosiahla výborný funkčný výsledok oboch bedrových kĺbov s flexiou 100 stupňov, vnútornou rotáciou 10 stupňov a vonkajšou rotáciou 30 stupňov. Röntgenologicky sme nepozorovali recidívu heterotopických osifikátov (obr. 5).

Diskusia

Etiopatogenéza heterotopickej osifikácie nie je definitívne objasnená, no javí sa ako multifaktoriálna [8]. Trauma, genetická predispozícia a zápalové stavy sú predpokladané kauzálne faktory. Podľa postulátu Chalmers et al [9] musia byť pri vzniku ektopickej kosti splnené 3 podmienky: (1) prítomnosť pluripotentnej mezenchymálnej osteoprogenitórnej bunky (2) vplyv osteoinduktívnych faktorov (3) permissívne prostredie.

Obr. 3 | Stav riešený implantáciou totálnej endoprotézy pravého bedrového kĺbu s použitím závitoreznej jamky



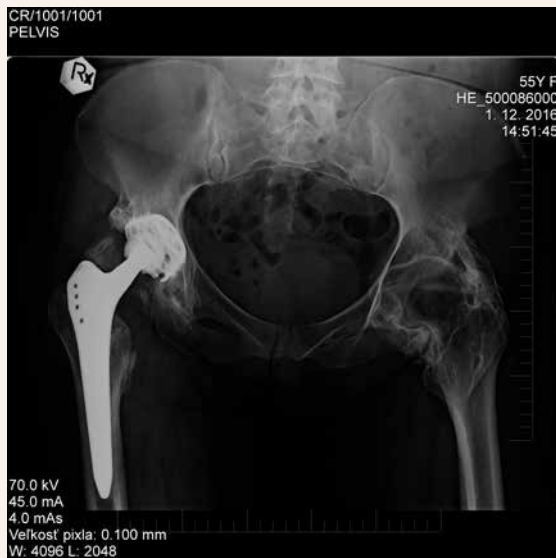

Obr. 4 | Stav po exstirpácii heterotopických osifikátov ľavého bedrového kĺbu s implantáciou totálnej endoprotézy v jednej dobe



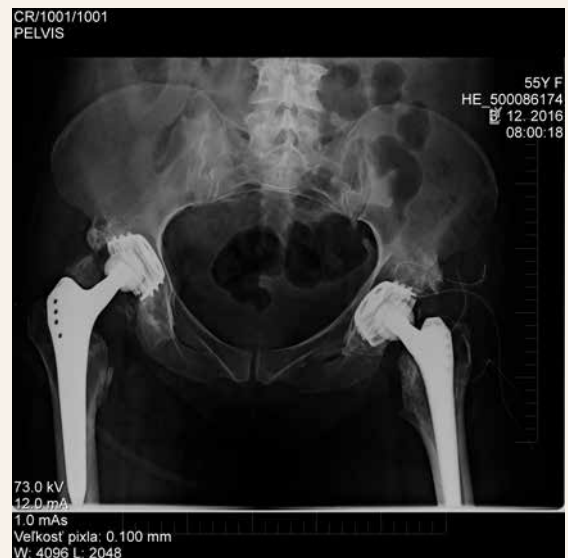

Obr. 5 | Rok po definitívnom riešení bez recidívy heterotopických osifikátov



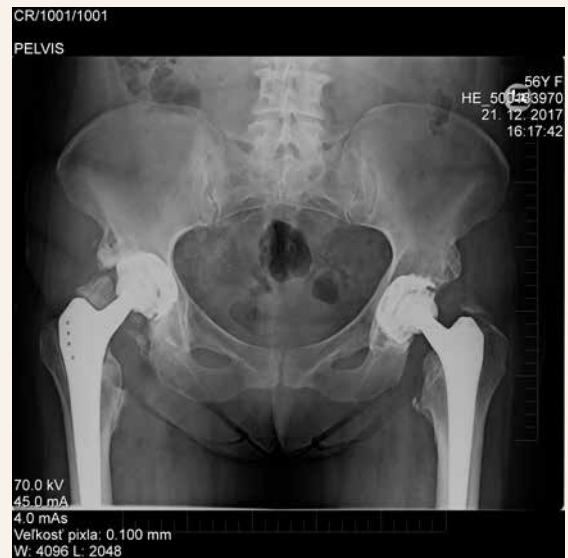

torom pre formáciu HO [12–17]. Proliferácia kostných buniek je zvýšená pri nízkych koncentráciách kyslíka [18]. Predpokladaným mechanizmom vplyvu arteficiálnej ventilácie na formáciu HO je porucha homeostázy, predovšetkým elektrolytov (kalciom a fosfor) a acidobázickej rovnováhy. Christakou et al [12] považuje imobilizáciu taktiež za potenciálny rizikový faktor vzniku HO, keďže je spojená so svalovou atrofiou z inaktivity a prozápalovým stavom, ktorý vytvára permissívne prostredie ako ho popísal Chalmers et al [9]. Christakou et al navyše považuje neuromuskulárnu blokádu za dôležitý faktor vo vývoji HO, farmakologickú paralýzu dáva do paralely s poškodením CNS [12].

Chirurgická excízia HO je indikovaná pri klinicky významných HO [2,19,20]. Je nevyhnutné správne načasovanie operačného výkonu, predovšetkým s ohľadom na riziko recidívy. Garland [2] odporúča excíziu traumatických HO 6 mesiacov po úraze, 1 rok po SCI a 18 mesiacov po TBI. Posledné dáta naznačujú, že resekcia nezrelých HO nemusí jednoznačne viesť k zvýšenému riziku recidívy a oddiaľovanie chirurgickej intervencie môže viesť k ireverzibilnému kĺbnemu poškodeniu [19,20]. Podobne v prípade našej pacientky, kedy sme vykonali excíziu osifikátov viac ako 3 roky po vzniku kostnej ankylozy, peroperačne bola prítomná výrazná lokálna osteoporóza kostí bedrového kĺbu z inaktivity a pooperačne došlo k deštrukcii kĺbu, nekróze hlavy femuru s jej kranializáciou. Stav musel byť riešený náhradou bedrového kĺbu. Napriek výraznej osteoporóze bol s úspechom použitý necementovaný typ endoprotézy so závitoreznou jamkou. Kontralaterálnu stranu sme sa po predošlých skúsenostiach rozhodli riešiť excíziou HO a implantáciou rovnakého typu endoprotézy v jednej dobe.

V literatúre je popísaných viacero prípadov HO, ktoré vznikli atraumaticky po prolongovanej UPV. V roku 1993 Clements et al [13] popísali 3 prípady HO u pacientov po hospitalizácii na jednotke intenzívnej starostlivosti (JIS). V prvom prípade pacienta so SIRS (Systemic Inflammatory Response Syndrome/syndróm systémovej zápalovej odpovede) a pneumokokovou pneumóniou sa HO vyskytli bilaterálne v okolí distálnych femurov, ramien a panvy. Ich druhý prípad atraumatických HO vznikol po pneumónii spôsobenej *Pseudomonas aeruginosa*. V treťom prípade išlo o pacienta s ARDS (Acute Respiratory Distress Syndrome/syndróm akútnej respiračnej tiesne), u ktorého neidentifikovali špecifický mikrób. Vo všetkých 3 prípadoch sa HO vyskytli bilaterálne a symetricky, v stavoch signifikantne kompromitovaného dýchania v zmysle ARDS a pľúcneho zlyhania.

Prípad podobný našej kazuistike popísali Davis et al [14] v roku 2012, kedy došlo k vzniku atraumatických HO po pľúcnom zlyhaní v dôsledku chrípkovej pneumónie H1N1. Jednalo sa o pacientku, ktorá bola pre ARDS

ventilovaná po dobu 33 dní a s odstupom niekoľkých mesiacov jej bola pre bolesť vykonaná RTG-snímka ľavého kolena s nálezom heterotopickej osifikácie v oblasti distálneho stehna. Vykonaná bola excízia HO s pooperačnou rádioterapiou. 8 týždňov po operácii nebola pozorovaná recidíva HO.

V neposlednom rade a zároveň ako jeden z hlavných dôvodov uverejnenia našej kazuistiky je nutné spomenúť recentne popísané prípady výskytu heterotopických osifikátov u pacientov s ochorením COVID-19 vyžadujúcich UPV. V septembri 2020 Meyer et al [15] uverejnili 4 prípady pacientov, u ktorých došlo k vzniku HO po ťažkom priebehu COVID-19 s nutnosťou UPV na JIS po dobu 26 až 28 dní. V 3 prípadoch sa HO vyvinuli v oblasti bedrových kĺbov a v 1 prípade v oblasti ramien. K prejavom v zmysle bolestivého obmedzenia hybnosti bedrových, resp. ramenných kĺbov došlo u týchto pacientov včasne, t. j. 30. až 41. deň od začiatku hospitalizácie. Diagnóza bola potvrdená CT-výšetrením a scintigraficky sledovaná bola elevácia hodnôt ALP. Následne v decembri 2020 Aziz et al [16] publikovali 2 prípady pacientov, u ktorých došlo k vzniku HO po 1 mesiac trvajúcej mechanickej ventilácii pri ochorení COVID-19. U oboch pacientov došlo k bolestivému obmedzeniu hybnosti ramien niekoľko mesiacov po prepustení s röntgenologicky potvrdeným obrazom HO v okolí ramenných kĺbov. V decembri 2020 Stoira et al [17] popísali výskyt heterotopických osifikátov u 10 z 52 pacientov s ťažkým priebehom COVID-19 vyžadujúcich prolongovanú UPV. Do analýzy bolo zahrnutých 52 pacientov, ktorí absolvovali viac ako jedno CT-výšetrenie počas hospitalizácie. 5 pacientov udávalo výraznú bolestivosť ramena, lakťa, eventuálne bedra s obmedzením hybnosti. CT-výšetrenie vykonané v mediáne 43 dní (35 až 48 dní) po začiatku hospitalizácie odhalilo ďalších 5 asymptomatických pacientov s HO v okolí ramena, lakťa, resp. bedra. Ďalšie klinické štúdie sú potrebné na určenie presnej incidence heterotopickej osifikácie u kriticky chorých pacientov s COVID-19 odkázaných na UPV a identifikácie rizikových faktorov vzniku HO v tejto skupine pacientov, ako sú vek, pohlavie, pridružené ochorenia a genetická predispozícia.

Záver

Popísané prípady reprezentujú skupinu pacientov, u ktorých došlo k rozvoju HO bez prítomnosti 2 typických kauzálnych faktorov: poškodenie nervového systému a trauma. Ako možná príčina vzniku HO sa javí imobilizácia a/alebo respiračné zlyhanie s nutnosťou pľúcnej ventilácie. Na tieto faktory je nutné zamerať sa pri ďalšom výskume patogenézy HO. Zároveň je potrebné implementovať a overiť potenciálne preventívne a terapeutické možnosti, predovšetkým podávanie nesteroidných antireumatík a vhodnú

rehabilitačnú liečbu. Efekt nesteroidných antireumatík je dokázaný v primárnej i sekundárnej prevencii u pacientov s traumatickými a neurogennými HO [21]. Z hľadiska rehabilitácie sa javí ako najefektívnejšia včasná mobilizácia kĺbov vo fyziologickom nebolestivom rozsahu [3].

Literatúra

1. Brooker AF, Bowerman JW, Robinson RA et al. Ectopic ossification following total hip replacement. Incidence and method of classification. *J Bone Joint Surg Am* 1973; 55(8): 1629–1632.
2. Garland DE. A clinical perspective on common forms of acquired heterotopic ossification. *Clin Orthop* 1991; (263): 13–29.
3. Klóc J. Neurogenic heterotopic ossification. *Clinic Osteol* 2020; 25(3): 128–134.
4. Pignolo RJ, Kaplan FS. Clinical staging of fibrodysplasia ossificans progressiva (FOP). *Bone* 2018; 109: 111–114. Dostupné z DOI: <http://doi: 10.1016/j.bone.2017.09.014>.
5. Kaplan FS, Craver R, MacEwen GD et al. Progressive osseous heterotopia: a distinct developmental disorder of heterotopic ossification. Two new case reports and follow-up of three previously reported cases. *J Bone Joint Surg Am* 1994; 76(3): 425–436.
6. Cipriano CA, Pill SG, Keenan MA. Heterotopic ossification following traumatic brain injury and spinal cord injury. *J Am Acad Orthop Surg* 2009; 17: 689–697. Dostupné z DOI: <http://doi: 10.5435/00124635-200911000-00003>.
7. Halas RA, Karupiah S. Heterotopic ossification of the hip after stroke. *Curr Orthop Pract* 2011; 22(2): E19–E21. Dostupné z DOI: <http://dx.doi.org/10.1097/BCO.0b013e3181ff73af>.
8. Ebinger T, Roesch M, Kiefer H et al. Influence of etiology in heterotopic bone formation of the hip. *J Trauma* 2000; 48: 1058–1062. Dostupné z DOI: <http://doi: 10.1097/00005373-200006000-00010>.
9. Chalmers J, Gray DH, Rush J. Observations on the induction of bone in soft tissues. *J Bone Joint Surg* 1975; 57(B): 36–45.
10. Jones KB, Mollano AV, Morcuende JA et al. Bone and brain: a review of neural, hormonal, and musculoskeletal connections. *Iowa Orthop J* 2004; 24: 123–132.
11. Chen D, Zhao M, Mundy GR. Bone morphogenetic proteins. *Growth Factors* 2004; 22(4): 233–241. Dostupné z DOI: <http://doi: 10.1080/08977190412331279890>.
12. Christakou A, Alimatiri M, Kouvarakos A et al. Heterotopic ossification in critical ill patients: a review. *Int J Physiother Res* 2013; 1(4):188–195.
13. Clements NC jr, Camilli AE. Heterotopic ossification complicating critical illness. *Chest* 1993 ;104(5):1526–1528. Dostupné z DOI: <http://doi: 10.1378/chest.104.5.1526>.
14. Davis C, Kolovich GP, Scharschmidt TJ. Atraumatic heterotopic ossification in the setting of prolonged intubation because of H1N1 influenza: a case report. *Orthop Surg* 2012; 4(4): 258–262. Dostupné z DOI: <http://doi: 10.1111/os.12009>.
15. Meyer C, Hastrate MA, Nisolle JF, Deltombe T. Heterotopic ossification in COVID-19: a series of 4 cases. *Ann Phys Rehabil Med* 2020; 63(6): 565–567. Dostupné z DOI: <http://doi: 10.1016/j.rehab.2020.09.010>.
16. Aziz A, Choudhari R, Alexander AJ et al. Heterotopic ossification post COVID-19: Report of two cases. *Radiol Case Rep* 2021; 16: 404–409. Dostupné z DOI: <http://doi: 10.1016/j.radcr.2020.12.002>.
17. Stoirá E, Elzi L, Puligheddu C et al. High prevalence of heterotopic ossification in critically ill patients with severe COVID-19. *Clin Microbiol* 2021; 27(7): 1049–1050. Dostupné z DOI: <http://doi: 10.1016/j.cmi.2020.12.037>.
18. Brighton CT, Schaffer JL, Shapiro DB et al. Proliferation and macromolecular synthesis by rat calvarial bone cells grown in various oxygen tensions. *J Bone Joint Surg Am* 1991; 9: 847–854. Dostupné z DOI: <http://doi: 10.1002/jor.1100090610>.
19. Genet F, Jourdan C, Lautridou C et al. The impact of preoperative hip heterotopic ossification extent on recurrence in patients with head and spinal cord injury: a case control study. *PLoS One* 2011; 6:e23129. Dostupné z DOI: <http://doi: 10.1371/journal.pone.0023129>.
20. Denormandie P, de l'Escalopier N, Gatin L et al. Resection of neurogenic heterotopic ossification (NHO) of the hip. *Orthop Traumatol Surg Res* 2018; 104(1S): S121–S127. Dostupné z DOI: <http://doi: 10.1016/j.otsr.2017.04.015>.
21. Banovac K. The effect of Etidronate on late development of heterotopic ossification after spinal cord injury. *J Spinal Cord Med* 2000; 23(1): 40–44. Dostupné z DOI: <http://doi: 10.1080/10790268.2000.11753507>.